

Prova generale del 20/07/2021

In tutti i quesiti proposti la soluzione è la risposta alla lettera A)

Domanda 1: (codice domanda: ssm202110228854)

A una donna di 66 anni viene riscontrata una fibrillazione atriale. Quale dei seguenti *score* è indicato calcolare per decidere l'eventuale inizio di una terapia anticoagulante?

- A: CHADS-VASC2
- B: HAS BLEED
- C: SOFA SCORE
- D: ABCD2
- E: WELLS

Domanda 2: (codice domanda: ssm202110228904)

Un anziano viene ricoverato in pneumologia per il trattamento di una polmonite con piperacillina/tazobactam endovena. Dopo alcuni giorni compare diarrea non associata a febbre né a dolore addominale. Nel sospetto di una diarrea da *Clostridium difficile*, quale dei seguenti interventi è prioritario?

- A: Test delle feci per dosaggio dell'antigene e delle tossine del *Clostridium difficile*
- B: Sospendere la terapia antibiotica per la polmonite
- C: Iniziare empiricamente una nuova terapia antibiotica con tigeciclina
- D: Modificare la terapia antibiotica con meropenem in sostituzione della piperacillina/tazobactam
- E: Iniziare empiricamente una nuova terapia antibiotica con vancomicina endovena

Domanda 3: (codice domanda: ssm202110228954)

Un uomo di 56 anni, forte fumatore, giunge in Pronto Soccorso per comparsa improvvisa di dolore toracico trafittivo all'emitorace sinistro e dispnea. Viene eseguita una radiografia del torace che fornisce l'immagine seguente:



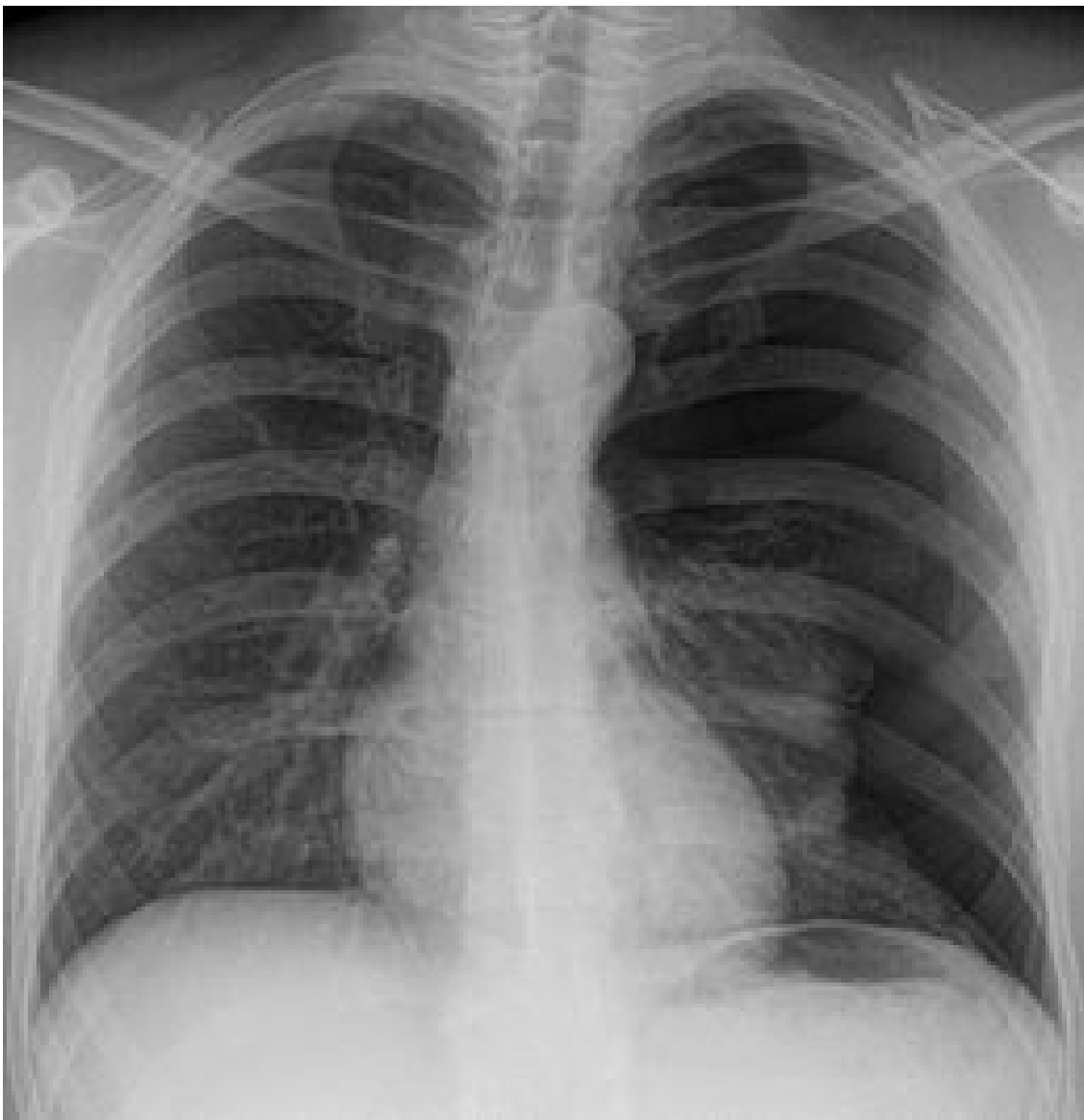

Qual è la diagnosi più probabile?

- A: Pneumotorace spontaneo sinistro
- B: Neoplasia polmonare destra
- C: Polmonite basale sinistra
- D: Edema polmonare
- E: Versamento pleurico sinistro

Domanda 4: (codice domanda: ssm202110229004)

Quale dei seguenti farmaci NON è indicato nel trattamento dello scompenso cardiaco cronico?

- A: Indacaterolo
- B: Ramipril
- C: Bisoprololo
- D: Valsartan/Sacubitril
- E: Ivabradina

Domanda 5: (codice domanda: ssm202110229054)

Una donna di 75 anni ipertesa, affetta da scompenso cardiaco, si presenta in Pronto Soccorso per la comparsa di palpitazioni da almeno tre giorni. Alla visita viene riscontrata P.A. 145/90, FC 140 aritmica. All'ECG viene riscontrata una fibrillazione atriale 130 FVM. Quali delle seguenti scelte terapeutiche è indicata in prima istanza?

- A: Controllo della frequenza e inizio della terapia anticoagulante
- B: Cardioversione elettrica e inizio della terapia con aspirina
- C: Cardioversione farmacologica e inizio della terapia anticoagulante solo in caso di mancata cardioversione
- D: Solo controllo della frequenza
- E: Solo cardioversione farmacologica

Domanda 6: (codice domanda: ssm202110229104)

Un uomo di 78 anni viene ricoverato in Ospedale con diagnosi di polmonite complicata da insufficienza respiratoria acuta. Durante il ricovero mostra valori elevati di glicemia in assenza di una diagnosi precedente di diabete mellito. Quale dei seguenti esami è necessario per la diagnosi differenziale tra iperglicemia da stress e diabete misconosciuto?

- A: HbA1c
- B: Profilo glicemico
- C: Glicemia post-prandiale
- D: Microalbuminuria
- E: Glicosuria delle 24 h

Domanda 7: (codice domanda: ssm202110229154)

Un uomo di 78 anni affetto da diabete mellito di tipo 2 si presenta al Pronto Soccorso per febbre elevata (39 °C) a carattere intermittente preceduta da brivido scuotente. Nel sospetto di una sepsi quale dei seguenti esami è prioritario richiedere nella prima ora?

- A: Emocoltura
- B: HbA1c
- C: Procalcitonina
- D: Ferritina
- E: Profilo Glicemico

Domanda 8: (codice domanda: ssm202110229204)

Una donna di 50 anni esegue, su consiglio del nefrologo, una serie di analisi a seguito del rilievo di ipertensione moderato-grave. Si riscontra attività reninica plasmatica ridotta e ipokaliemia con normali livelli di adrenalina e noradrenalina urinaria. Quale tra le seguenti potrebbe essere la causa dell'ipertensione?

- A: Iperaldosteronismo primitivo
- B: Feocromocitoma
- C: Iposurrenalismo
- D: Ipertiroidismo
- E: Ipertensione nefrovascolare

Domanda 9: (codice domanda: ssm202110229254)

Una donna di 55 anni, in completo benessere, esegue degli esami ematochimici ed esami urine di controllo. La donna è in menopausa da circa 4 anni. In anamnesi riferisce ipertensione arteriosa e osteopenia. L'esame microscopico del sedimento urinario mostra presenza di scarsa flora batterica. Quale tra i seguenti è l'approccio terapeutico più corretto?

- A: Non vi è indicazione ad alcuna terapia antibiotica
- B: Fosfomicina 3 grammi, singola somministrazione
- C: Trimetoprim-sulfametoxazolo 160-800 mg x 2 die per 3 giorni
- D: Esecuzione di urinocoltura per identificare i microrganismi coinvolti e successivo trattamento mirato
- E: Nitrofurantoina 100 mg x 2 die per 5 giorni

Domanda 10: (codice domanda: ssm202110229304)

Un uomo di 63 anni si presenta all'attenzione medica riferendo scarso appetito, astenia, mal di testa e confusione. Dall'anamnesi emerge che ha assunto dosi eccessive di antiacidi. Viene posto il sospetto di sindrome latte-alcali. Quale alterazione elettrolitica è tipicamente associata a tale sindrome?

- A: Ipercalcemia
- B: Ipokaliemia
- C: Iponatriemia
- D: Ipocloremia
- E: Ipermagnesemia

Domanda 11: (codice domanda: ssm202110229354)

In caso di fibrillazione ventricolare, la defibrillazione elettrica deve essere eseguita:

- A: Immediatamente
- B: Dopo un tentativo di defibrillazione farmacologica con lidocaina
- C: Dopo aver pre-ossigenato
- D: Dopo un tentativo di defibrillazione farmacologica con amiodarone
- E: Dopo aver eseguito un ECG a 12 derivazioni

Domanda 12: (codice domanda: ssm202110229404)

La valutazione TC di un assistito evidenzia una dissecazione dell'aorta ascendente, senza coinvolgimento dell'arco aortico. Questo tipo di dissecazione, secondo la classificazione di DeBakey, è definita:

- A: tipo II
- B: tipo I
- C: tipo III
- D: tipo B
- E: tipo IV

Domanda 13: (codice domanda: ssm202110229454)

A causa di una perforazione intestinale, un uomo sviluppa uno stato settico con insufficienza renale acuta. Oltre all'aumento della creatinina plasmatica, quale delle seguenti alterazioni plasmatiche o urinarie sarà verosimilmente presente?

- A: Acidosi metabolica
- B: Riduzione dell'azotemia
- C: Ipokaliemia
- D: Riduzione del peso specifico urinario
- E: Ipercalcemia

Domanda 14: (codice domanda: ssm202110229504)

Un uomo di 78 anni, costretto a letto da due settimane in seguito ad intervento di endoprotesi per frattura del collo femorale, presenta una lesione cutanea in regione sacrale, ovalare, a margini irregolari, di colorito rosso-violaceo, che non cambia colore alla digitopressione, senza segni di perdita di sostanza. Si tratta di:

- A: Lesione da pressione stadio I
- B: Lesione da pressione stadio II
- C: Eritema da pannolone
- D: Ematoma post-chirurgico
- E: Dermatite da contatto

Domanda 15: (codice domanda: ssm202110229554)

Il trattamento della frattura di femore prossimale in età molto avanzata:

- A: E' chirurgico in assenza di controindicazioni assolute all'intervento
- B: E' generalmente conservativo per l'aumentato rischio di complicanze chirurgiche
- C: Si ottiene mediante immobilizzazione dell'arto con apparecchio gessato
- D: Non va considerato prima che siano trascorse almeno 48 ore dalla frattura
- E: Viene effettuato solamente in anestesia generale

Domanda 16: (codice domanda: ssm202110229604)

Un uomo di 82 anni esegue un elettrocardiogramma a 12 derivazioni che mostra un blocco di branca sinistra di nuovo riscontro (il reperto non era presente a un medesimo controllo eseguito 6 mesi prima). Egli è asintomatico. L'anamnesi è positiva per ipertensione arteriosa, per la quale assume un ACE-inibitore.

Alla luce del riscontro di tale reperto, quale approfondimento diagnostico è consigliabile eseguire in prima battuta?

- A: Ecocardiografia transtoracica
- B: Risonanza magnetica cardiaca
- C: Scintigrafia miocardica
- D: Coronarografia
- E: Nessun approfondimento: tale reperto è di normale riscontro in soggetti > 75 anni

Domanda 17: (codice domanda: ssm202110229654)

Per chemioterapia adiuvante si intende:

- A: Un trattamento chemioterapico somministrato a scopo precauzionale dopo un intervento chirurgico radicale
- B: Un trattamento chemioterapico somministrato prima e dopo un intervento chirurgico ad intento radicale
- C: Un trattamento chemioterapico somministrato prima dell'intervento chirurgico per ridurre le dimensioni del tumore ed "aiutare" il chirurgo nel poter eseguire una chirurgia conservativa
- D: Un trattamento chemioterapico somministrato nelle fasi terminali della malattia per alleviare i sintomi
- E: Un trattamento somministrato durante l'intervento chirurgico per "aiutare" il chirurgo a sterilizzare i margini di resezione.

Domanda 18: (codice domanda: ssm202110229704)

Un uomo caucasico di 60 anni, ex fumatore, lamenta persistenza di tosse da più di 4 mesi e viene sottoposto agli accertamenti del caso. Gli esami radiologici documentano una lesione polmonare periferica di circa 4 cm al polmone destro e diffuse metastasi epatiche. La tipizzazione istopatologica della lesione pone la diagnosi di carcinoma polmonare non a piccole cellule del tipo adenocarcinoma.

Considerata la tipologia del tumore, in base alle conoscenze attuali, quali caratterizzazioni biomolecolari è più opportuno richiedere tra le seguenti per valutare la strategia terapeutica ottimale?

- A: EGFR, ALK, PDL1
- B: Bcr-Abl, ALK, HER2
- C: HER2, BRAF, VEGF
- D: NRAS, PI3K, KRAS
- E: m-TOR, VEGF, HER2

Domanda 19: (codice domanda: ssm202110229754)

Ad un uomo di 61 anni, che ha eseguito accertamenti per il recente riscontro di ipertensione arteriosa, viene posta diagnosi di microcitoma polmonare metastatico. All'esame clinico PA 160/100, FC 58 BPM. Gli esami di laboratorio mostrano GB $11.000/\text{mm}^3$, Hb 11,7 g/dL, piastrine $205.000/\text{mm}^3$, azotemia 43 mg/dL, creatinina 0,92 mg/dL, Na 144 mEq/L, K 3,4 mEq/L, calcemia e fosfatemia nella norma, glicemia a digiuno 120 mg/dL.

Qual è la causa più probabile della ipertensione arteriosa riscontrata?

- A: Sindrome di Cushing paraneoplastica
- B: Diabete mellito scompensato
- C: Ipotiroidismo
- D: Tumore secernente PTH-related Peptide (PTHrP)
- E: Sindrome di Lambert-Eaton

Domanda 20: (codice domanda: ssm202110229804)

Una donna di 25 anni che presenta un fenomeno di Raynaud esegue degli esami per uno screening per malattie autoimmuni. I risultati degli esami evidenziano la presenza di anticorpi anti-nucleo (ANA) a titolo 1:640.

Quale dei seguenti pattern ANA si associa tipicamente a sclerosi sistemica variante cutanea limitata?

- A: Centromerico
- B: Omogeneo
- C: Granulare
- D: Nucleolare
- E: Membrana nucleare

Domanda 21: (codice domanda: ssm202110229854)

Un uomo di 82 anni si reca nell'ambulatorio "urgenze dermatologiche" per la comparsa da circa 2 settimane di bolle a tetto teso su cute eritemato-edematosa alla radice di entrambi gli arti inferiori e al tronco, accompagnata da prurito e bruciore, in assenza di evidenti fattori scatenanti quali traumatismi, ustioni o assunzione di farmaci.

La diagnosi più probabile è:

- A: Pemfigoide bolloso
- B: Infezione da Herpes Zoster
- C: Pemfigo volgare
- D: Eczema
- E: Orticaria

Domanda 22: (codice domanda: ssm202110229904)

Una uomo di 60 anni, da circa 10 giorni, presenta una chiazza ovalare di circa 5 cm eritematosa con collaretto desquamativo periferico localizzata al tronco. Da due giorni comparsa di analoghe piccole chiazze eritematose sempre al tronco e alla radice degli arti. Si pone diagnosi di pitiriasi rosea.

In base a tale diagnosi quale delle seguenti affermazioni è corretta?

- A: La remissione è spontanea
- B: Sono molto frequenti le recidive
- C: La terapia si basa sull'utilizzo di steroidi topici e derivati della Vitamina D o fototerapia
- D: La terapia si basa sull'utilizzo di antimicotici topici o sistemici
- E: Esistono evidenze circa l'associazione con la riattivazione di HHV-8

Domanda 23: (codice domanda: ssm202110229954)

Per astenia moderata un uomo di 44 anni si sottopone ad esami ematochimici che documentano i seguenti valori di emocromo: Leucociti $11.400/\text{mm}^3$ (di cui granulociti neutrofili $8900/\text{mm}^3$), emoglobina 11,7 g/dL, MCV 87fL; piastrine $690.000/\text{mm}^3$. I valori sono confermati in due esami successivi.

Quale dei seguenti esami è opportuno effettuare:

- A: Ricerca delle mutazioni di JAK2V617F, CALR, MPL
- B: Ricerca del riarrangiamento PML/RAR α
- C: Ricerca della mutazione di JAK2 esone 12
- D: Immunofenotipo linfocitario
- E: Ricerca della mutazione KITD816V

Domanda 24: (codice domanda: ssm202110230004)

L'acido all-trans retinoico e il triossido d'arsenico sono utilizzati per il trattamento di:

- A: Leucemia acuta promielocitica
- B: Linfoma di Hodgkin
- C: Linfoma non-Hodgkin anaplastico
- D: Leucemia mieloide cronica
- E: Leucemia linfatica cronica

Domanda 25: (codice domanda: ssm202110230054)

Un uomo di 46 anni, con una storia clinica negativa per patologie di rilievo, giunge in Pronto Soccorso per la recente comparsa di sudorazione notturna, febbre (con $T_c > 38,5^\circ\text{C}$) e dolore osseo diffuso (particolarmente intenso a livello della regione iliaca e delle coste, scarsamente responsivo ai FANS). All'emocromo si documenta: leucociti $3800/\text{mm}^3$, Hb 10,2 g/dL, PLT $73000/\text{mm}^3$. Tra gli esami ematochimici si nota LDH 740 UI/L. L'esame dello striscio ematico evidenzia blasti scarsamente differenziati. L'esame della biopsia osteomidollare conferma una massiva infiltrazione (>80%) di blasti scarsamente differenziati. All'immunofenotipo i blasti esprimono CD41 e CD61. E' presente un grado moderato di fibrosi midollare.

Quale è la diagnosi più probabile?

- A: Leucemia acuta megacarioblastica
- B: Leucemia mieloide cronica
- C: Leucemia acuta promielocitica
- D: Sindrome mielodisplastica
- E: Linfoma non-Hodgkin aggressivo stadio IVB

Domanda 26: (codice domanda: ssm202110230104)

Un uomo di 46 anni si presenta dal medico lamentando episodi di cefalea associati a palpitazioni. Durante uno di questi episodi, riferisce di aver misurato la pressione arteriosa, trovandola elevata.

Quali dei seguenti esami è più opportuno prescrivere per un approfondimento diagnostico?

- A: Metanefrine e catecolamine urinarie
- B: Testosterone, FSH, LH
- C: Cortisolo libero urinario, ACTH
- D: Prolattina
- E: Insulinemia

Domanda 27: (codice domanda: ssm202110230154)

Un uomo di 55 anni con diabete di tipo 2, sovrappeso (IMC 27,2 kg/m²), iperteso in trattamento con ramipril 10 mg/die, senza altre patologie note, finora ben controllato con la sola dieta e l'esercizio fisico, presenta i seguenti esami di controllo: emoglobina glicata 59 mmol/mol; creatinina 0,68 mg/dL; colesterolo totale 155 mg/dL; colesterolo HDL 62 mg/dL; trigliceridi 173 mg/dL; esame emocromocitometrico nella norma.

Quale dei seguenti farmaci è preferibile utilizzare?

- A: Metformina
- B: Pioglitazone
- C: Glimepiride
- D: Insulina
- E: Nessuno, è preferibile proseguire con la sola terapia non farmacologica

Domanda 28: (codice domanda: ssm202110230204)

Un uomo di 36 anni si presenta in ambulatorio riferendo che da un anno e mezzo tenta di avere un figlio, non ottenendo risultati. Egli riferisce disfunzione erettile e ridotto desiderio sessuale. All'esame obiettivo si evidenzia: altezza 192 cm, peso 107 Kg (IMC 29 kg/m²), scarsa presenza di peli corporei, testicoli di consistenza aumentata e di dimensioni ridotte, distribuzione adiposa di tipo ginoide. L'uomo porta in visione uno spermioγραμμα, che mostra assenza di spermatozoi nell'eiaculato e un profilo ormonale che mostra un quadro di ipogonadismo ipergonadotropo.

Questi dati clinici e laboratoristici portano a sospettare con maggiore probabilità una patologia genetica. Quale?

- A: Sindrome di Klinefelter
- B: Sindrome di Kallman
- C: Sindrome dell'X fragile
- D: Sindrome di Marfan
- E: Sindrome CHARGE

Domanda 29: (codice domanda: ssm202110230254)

Giunge all'attenzione del medico una donna di 60 anni affetta da cirrosi biliare primitiva. E' noto che i pazienti affetti da tale condizione, con il tempo, possono sviluppare un deficit delle vitamine liposolubili.

Quale delle seguenti NON è una vitamina liposolubile?

- A: Vitamina C
- B: Vitamina D
- C: Vitamina K
- D: Vitamina E
- E: Vitamina A

Domanda 30: (codice domanda: ssm202110230304)

Un ragazzo di 15 anni, lamenta da circa 2 settimane, la comparsa di nausea e disfagia per cibi solidi associata a dolore toraco-addominale prevalentemente post-prandiale; in anamnesi viene riferita atopia con sporadiche riacutizzazioni asmatiche. A seguito di indicazioni del suo curante, egli assume un inibitore di pompa protonica (PPI) per 2 settimane, senza alcun beneficio. Effettua pertanto un esame endoscopico esofageo, che mostra a livello macroscopico la presenza di edema, anelli esofagei multipli concentrici (tracheizzazione esofagea), strie longitudinali ed essudati puntiformi.

Quale delle seguenti patologie può essere più verosimilmente responsabile di tale quadro clinico-strumentale?

- A: Esofagite eosinofila
- B: Malattia da reflusso gastro-esofageo
- C: Esofagite da Candida
- D: Esofagite erpetica
- E: Esofagite associata a malattia di Crohn

Domanda 31: (codice domanda: ssm202110230354)

A una donna di 38 anni viene posta diagnosi di carcinoma del colon prossimale. In anamnesi riferisce pregresso carcinoma ovarico trattato con terapia chirurgica. L'anamnesi familiare è positiva per cancro del colon-retto (4 parenti affetti, di cui due, il fratello e una sua zia, diagnosticati in giovane età, 22 e 28 anni, rispettivamente); in considerazione dell'anamnesi clinica e familiare, ella riferisce di effettuare uno screening con cadenza annuale mediante colonscopia, la quale non ha mai evidenziato la presenza di polipi del grande intestino.

Quale sindrome eredo-familiare deve essere dapprima sospettata?

- A: Sindrome di Lynch
- B: Poliposi adenomatosa familiare (FAP)
- C: Sindrome di Gardner
- D: Sindrome di Turcot
- E: Sindrome di Birt-Hogg-Dubé

Domanda 32: (codice domanda: ssm202110230404)

Un uomo di 55 anni viene valutato per una stipsi cronica.

Tutti i seguenti sono predittori di un'origine organica della stipsi, TRANNE uno. Quale?

- A: Scomparsa del dolore dopo la defecazione
- B: Febbre
- C: Anoressia
- D: Ematochezia
- E: Dolore notturno

Domanda 33: (codice domanda: ssm202110230454)

Una donna di 76 anni, con pregressa tiroidite di Hashimoto e nota insufficienza mitralica moderata, asintomatica, si reca in visita cardiologica di controllo. L'elettrocardiogramma è il seguente:



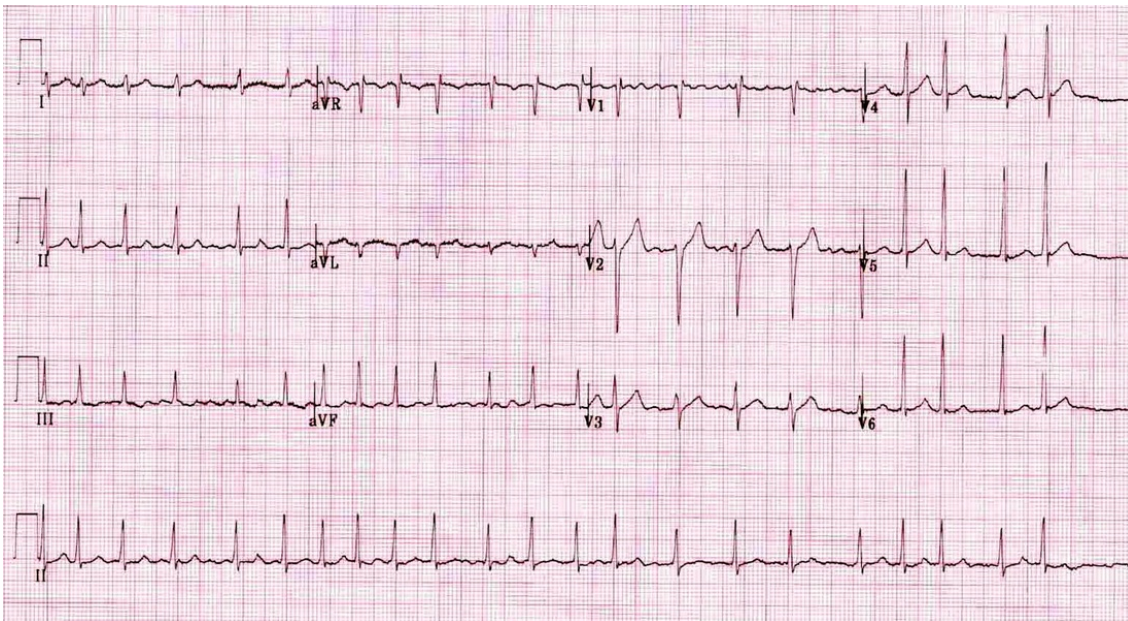

Qual è la diagnosi più probabile?

- A: Fibrillazione atriale
- B: Flutter atriale tipico
- C: Tachicardia ventricolare sostenuta
- D: Blocco atrio-ventricolare di II grado tipo Mobitz 1
- E: Segni di ischemia miocardica posteriore

Domanda 34: (codice domanda: ssm202110230504)

Quale di questi NON è un effetto collaterale frequente dei diuretici tiazidici:

- A: Ipernatriemia
- B: Iperglicemia
- C: Iponatriemia
- D: Iperuricemia
- E: Ipercalcemia

Domanda 35: (codice domanda: ssm202110230554)

Un uomo di 36 anni, fumatore, con habitus longilineo, viene portato in Pronto Soccorso per dolore acuto lacerante in sede toracica e interscapolare insorto improvvisamente durante una partita di basket. Pressione arteriosa 160/90mmHg, frequenza cardiaca 100 bpm, saturazione di ossigeno 98%.

Quale tra le seguenti è la diagnosi più probabile?

- A: Dissecazione aortica acuta
- B: Fibrillazione ventricolare
- C: Fibrillazione atriale
- D: Colecistite acuta
- E: Edema polmonare acuto

Domanda 36: (codice domanda: ssm202110230604)

Quale di questi farmaci ha dimostrato di ridurre il tasso di recidive dopo un evento di pericardite acuta?

- A: Colchicina
- B: Ibuprofene
- C: Furosemide
- D: Cloroquina
- E: Paracetamolo

Domanda 37: (codice domanda: ssm202110230654)

Uomo di 60 anni, iperteso, dislipidemico, presenta dolore toracico, sudorazione profusa e costrizione al giugolo. Pressione arteriosa 150/90 mmHg, saturazione di ossigeno 97%. L'elettrocardiogramma è il seguente:



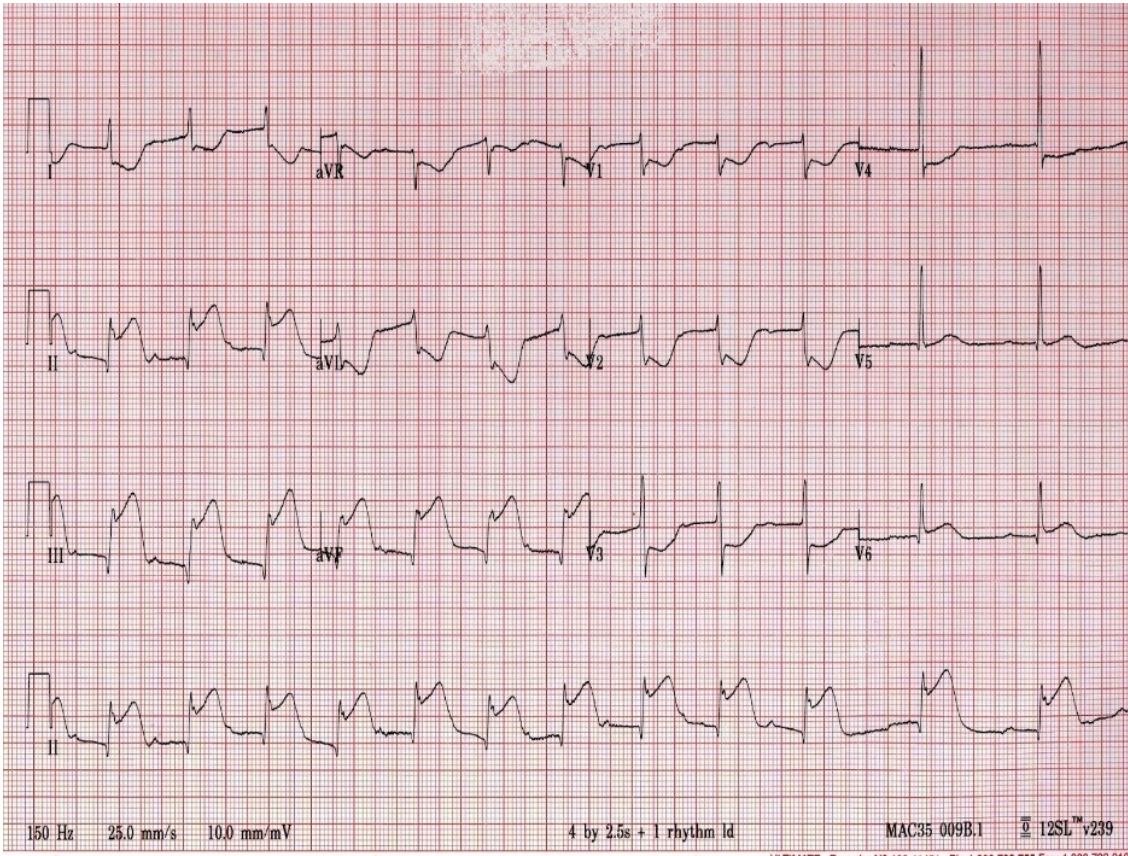

In relazione al sospetto clinico, qual è il prossimo step diagnostico-terapeutico?

- A: Coronarografia in emergenza (<2h)
- B: Coronarografia urgente (<24h)
- C: Curva del dosaggio della troponina cardiaca
- D: Angio-TC del torace con mezzo di contrasto con sequenze dedicate alle coronarie
- E: Dosaggio degli indici di flogosi, antigeni virali e pannello anticorpale completo

Domanda 38: (codice domanda: ssm202110230704)

Quale di questi NON è un comune effetto collaterale degli ACE-inibitori:

- A: Fenomeno di Raynaud
- B: Tosse
- C: Iperkaliemia
- D: Incremento della creatinemia
- E: Angioedema

Domanda 39: (codice domanda: ssm202110230754)

Una donna di 38 anni, apparentemente sana, dopo un viaggio aereo Hong Kong - Roma in classe economica, all'arrivo in aeroporto sviluppa sincope seguita da dispnea con riscontro obiettivo di ipotensione. Portata subito al Pronto Soccorso dell'aeroporto, l'elettrocardiogramma mostra tachicardia sinusale, BBDx incompleto con onde T precordiali negative. Qual è la diagnosi più probabile?

- A: Embolia polmonare acuta da trombosi venosa profonda
- B: Tachicardia ventricolare da cardiomiopatia aritmogena del ventricolo destro
- C: Miocardite acuta virale con tachicardia ventricolare sostenuta
- D: Labirintite acuta con tachicardia atriale ectopica
- E: Sincope vaso-vagale in gravidanza

Domanda 40: (codice domanda: ssm202110230804)

Uomo di 20 anni di età mai fumatore presenta dispnea e respiro sibilante insorti acutamente in pieno benessere dopo attività fisica intensa. Quale tra le seguenti condizioni cliniche è la più probabile?

- A: Riacutizzazione asmatica da sforzo
- B: Embolia polmonare acuta
- C: Polmonite acquisita in comunità
- D: Pneumotorace catameniale
- E: Edema polmonare acuto cardiogeno

Domanda 41: (codice domanda: ssm202110230854)

Viene eseguita a scopo diagnostico una toracentesi su un versamento pleurico monolaterale. L'analisi di laboratorio del liquido pleurico identifica un essudato, con > 80% di linfociti tra tutte le cellule, con una normale concentrazione di NT-proBNP ed assenza di eosinofili.

Tra le seguenti qual è la causa più probabile di questo versamento pleurico:

- A: Pleurite tubercolare
- B: Scompenso cardiaco cronico
- C: Cirrosi epatica
- D: Sindrome nefrosica
- E: Emotorace

Domanda 42: (codice domanda: ssm202110230904)

A un uomo di 74 anni viene fatta diagnosi di polmonite acquisita in comunità. Sulla base del punteggio prognostico CURB-65 il medico di Pronto Soccorso decide, dopo aver impostato un'adeguata terapia antibiotica empirica, di dimetterlo e trattarlo a domicilio.

L'acronimo inglese CURB-65 indica:

- A: confusione mentale - azoto ureico - frequenza respiratoria - pressione arteriosa sistemica - età maggiore o uguale a 65 anni
- B: cefalea - azoto ureico - frequenza respiratoria - peritonismo - età maggiore o uguale a 65 anni
- C: cefalea - azoto ureico - rabdomiolisi - pressione arteriosa - età maggiore o uguale a 65 anni
- D: confusione mentale - azoto ureico - reazione orticarioide - broncocostrizione - età minore o uguale a 65 anni
- E: cefalea - azoto ureico - frequenza respiratoria - broncocostrizione - età minore o uguale a 65 anni

Domanda 43: (codice domanda: ssm202110230954)

Un uomo di 46 anni rientra da un breve viaggio di lavoro a Dakar in Senegal. Riferisce di aver alloggiato in un albergo di lusso, effettuando spostamenti in taxi da e per l'aeroporto internazionale. Dopo 10 giorni dal rientro in Italia compaiono dolori muscoloscheletrici, modesta tosse secca e febbre fino a 38°C. Egli decide spontaneamente di assumere amoxicillina/acido clavulanico e paracetamolo che aveva a casa con i quali avverte miglioramento clinico e risulta apiretico a distanza di 6 ore dall'assunzione dei due farmaci. Due giorni dopo l'inizio del trattamento si rende conto di aver terminato amoxicillina/acido clavulanico e decide di contattare il proprio medico.

Cosa dovrebbe fare il medico in via prioritaria?

- A: il medico, raccolta l'anamnesi, dovrebbe inviarlo a eseguire urgentemente striscio sottile e goccia spessa per malaria
- B: il medico, raccolta l'anamnesi, dovrebbe visitarlo per confermare l'indicazione ad amoxicillina/acido clavulanico ed eventualmente modificargli la terapia antibiotica
- C: il medico, raccolta l'anamnesi e visto il miglioramento clinico, dovrebbe confermare la terapia in atto e rivalutarlo a 24 ore
- D: il medico, raccolta l'anamnesi, dovrebbe consigliare un test sierologico urgente per dengue
- E: il medico dovrebbe chiedergli se ha assunto profilassi antimalarica e, solo se non l'avesse assunta, dovrebbe inviarlo ad eseguire urgentemente striscio sottile e goccia spessa per malaria

Domanda 44: (codice domanda: ssm202110231004)

Si decide di somministrare a un paziente "a rischio" una profilassi pre-esposizione (PrEP) per prevenire l'infezione da HIV. Quale tra i seguenti farmaci (o combinazione di farmaci) è raccomandato?

- A: Tenofovir / Emtricitabina
- B: Lamivudina / Abacavir
- C: Zidovudina / Lamivudina
- D: Zidovudina / Lamivudina / Abacavir
- E: Raltegravir

Domanda 45: (codice domanda: ssm202110231054)

Ragazza di 16 anni, da circa 1 settimana presenta rialzo termico ad andamento remittente associato ad astenia, inappetenza, vomito e faringodinia. Giunge in Pronto Soccorso per contrazione della diuresi; agli esami urgenti riscontro di insufficienza renale (creatininemia 1,6 mg/dL) con esame urine caratterizzato da macroematuria, cilindri eritrocitari e proteinuria. Fra gli altri esami si segnala urea 78 mg/dL, potassiemia 4,5 mEq/L, bicarbonati venosi 25 mEq/L, emoglobina 11,6 g/dL, globuli bianchi 8.000/mm³.

All'ingresso in reparto è in buone condizioni generali, di rilievo solo ipertrofia tonsillare. All'ecografia addome i reni risultano globosi, di dimensioni nei limiti con spessore corticale conservato ma lievemente iperecogeno. Quale diagnosi è più probabile?

- A: Glomerulonefrite ad IgA
- B: Rottura spontanea del rene
- C: Nefrite interstiziale immuno-allergica
- D: Cistite emorragica
- E: Pielonefrite acuta

Domanda 46: (codice domanda: ssm202110231104)

Una donna di 30 anni si presenta in Pronto Soccorso in seguito al riscontro, da qualche giorno, di ipertensione con brividi scuotenti associata a fortissimo dolore in zona lombare destra. Il dolore risulta non responsivo alle comuni terapie antiinfiammatorie, e negli ultimi giorni ha riferito anche la comparsa di disuria e stranguria.

In Pronto Soccorso si presenta vigile, collaborante e orientata, eupnoica. PA 126/67 mmHg, FC 90 bpm. temperatura corporea 38,5 °C. All'esame obiettivo si rileva addome dolente alla palpazione su tutti i quadranti, segno di Blumberg debolmente positivo, segno di Giordano positivo a destra. Agli esami ematochimici: creatininemia 0,77 mg/dL, urea 25 mg/dL, proteina C reattiva 9,85 mg/dL, GB 12.910/mm³, Hb 12,7 g/dL, transaminasi nella norma. Allo stick urine: sangue ++, proteine ++, leucociti +++. L'ecografia renale esclude idronefrosi mono- o bilaterale delle vie urinarie, mentre all'ecocolorDoppler i reni risultano ben perfusi con indici di resistenza nella norma.

Quale diagnosi è la più probabile?

- A: Pielonefrite acuta
- B: Infarto renale bilaterale da ostruzione acuta delle arterie renali
- C: Insufficienza renale acuta per cause pre-renali (emodinamiche)
- D: Insufficienza renale cronica
- E: Nefropatia ostruttiva

Domanda 47: (codice domanda: ssm202110231154)

Un uomo di 64 anni giunge all'attenzione medica riferendo comparsa da circa 2 settimane di dolore e rigidità ai cingoli pelvico e scapolare. Si pone sospetto di polimialgia reumatica.

Quale dei seguenti riscontri agli esami ematochimici e sierologici NON si osserva mai nei soggetti affetti da polimialgia reumatica?

- A: Consumo delle frazioni C3 e C4 del complemento
- B: Normalità degli enzimi di danno muscolare
- C: Elevazione velocità di eritrosedimentazione (VES)
- D: Anemia normocromica
- E: Negatività anticorpi anti-nucleo (ANA)

Domanda 48: (codice domanda: ssm202110231204)

Un uomo di 27 anni giunge all'attenzione del medico presentando da circa 6 mesi rachialgia infiammatoria lombare e dolore alternante ai glutei. Agli esami ematici vi è una modesta elevazione di VES e PCR. Una RM mostra un quadro di sacroileite. Si pone il sospetto di spondilite anchilosante.

Quale delle seguenti varianti dell'HLA si associa a tale patologia?

- A: HLA-B27
- B: HLA-B51
- C: HLA-B31
- D: HLA-B05
- E: HLA-B48

Domanda 49: (codice domanda: ssm202110231254)

Una donna di 70 anni si presenta in ambulatorio accompagnata dal marito. Il marito racconta che la moglie da due anni manifesta aggressività, disinibizione, disturbo di attenzione. Ha perso progressivamente interesse per la cura della persona e dell'igiene personale. Il fratello maggiore e la madre hanno presentato un quadro clinico simile in età presenile. Quale delle seguenti ipotesi diagnostiche può essere suggerita in prima istanza dall'anamnesi?

- A: Demenza frontotemporale, variante frontale
- B: Malattia di Alzheimer
- C: Demenza a corpi di Lewy
- D: Afasia primaria progressiva
- E: Degenerazione corticobasale

Domanda 50: (codice domanda: ssm202110231304)

Una donna di 30 anni si presenta in ambulatorio riferendo la comparsa progressiva di diplopia, particolarmente invalidante alla sera. Talvolta lamenta anche difficoltà nella masticazione, che sente "faticosa". Ha effettuato una TC del torace con mezzo di contrasto che ha evidenziato la presenza di un timoma. Quale tra le seguenti combinazioni di diagnosi/terapia di prima scelta è la più corretta in relazione alla storia della donna?

- A: Miastenia gravis, anticolinesterasici per os
- B: Sindrome di Lambert-Eaton, cortisonici ad alte dosi
- C: Miastenia gravis, cortisonici ad alte dosi
- D: Sindrome di Lambert-Eaton, anticolinesterasici per i.m.
- E: Miastenia gravis, Ig per e.v.

Domanda 51: (codice domanda: ssm202110231354)

Un uomo di 64 anni viene accompagnato dai familiari in ambulatorio di neurologia a seguito dello sviluppo di una sintomatologia evoluta in circa 2 mesi e caratterizzata da incoercibile stato di ansia e depressione, deficit mnesici, alterazioni comportamentali ed allucinazioni. Dalla raccolta anamnestica si evince che egli nei 6 mesi precedenti è stato sottoposto a cicli di chemioterapia e radioterapia dopo una diagnosi di microcitoma polmonare. All'esame obiettivo neurologico si evidenziano deficit di memoria di fissazione, atteggiamento fatuo, disinibizione. Non si riscontrano ulteriori grossolane alterazioni a carico della forza, della sensibilità e della coordinazione. L'uomo è pertanto ricoverato in clinica neurologica, dove è sottoposto a diversi accertamenti. L'esame del liquor cefalorachidiano dimostra la presenza di IgG policlonali (anti-Hu). La RM encefalo mostra iperintensità di segnale T2/FLAIR a livello temporo-mesiale e ippocampale bilateralmente.

Sulla base dei dati clinici e dei riscontri laboratoristico-strumentali, qual è la diagnosi più probabile?

- A: Encefalite limbica paraneoplastica
- B: Encefalopatia post-attinica
- C: Sindrome di Lambert-Eaton
- D: Sindrome di Wernicke-Korsakoff
- E: Malattia di Alzheimer

Domanda 52: (codice domanda: ssm202110231404)

Un bambino di 8 anni con sviluppo cognitivo apparentemente normale presenta episodi pluriquotidiani di incantamento, con arresto della attività in corso e lieve fremito palpebrale, di circa 5-10 secondi di durata. Se stimolato durante un episodio non reagisce e non risponde. Gli insegnanti segnalano fasi di blocco seguite da ripresa delle attività dal punto in cui erano state sospese, senza apparente consapevolezza. Se il bambino sta scrivendo sotto dettatura, si arresta e perde qualche parola. Se è in piedi non presenta variazioni posturali.

Qual è l'ipotesi diagnostica più probabile?

- A: Epilessia generalizzata non convulsiva
- B: Un disturbo dell'attenzione
- C: Un disturbo di apprendimento
- D: Una narcolessia
- E: Un'agnosia visuospatiale

Domanda 53: (codice domanda: ssm202110231454)

Un uomo di 25 anni riferisce umore depresso, riduzione degli interessi, riduzione dell'energia, sensi di colpa, insonnia, difficoltà di concentrazione da più di un mese. Due anni prima, aveva avuto un periodo caratterizzato da euforia, accelerazione del pensiero, ridotto bisogno di sonno, distraibilità, tendenza a effettuare spese incontrollate.

Qual è la diagnosi più probabile?

- A: Disturbo bipolare
- B: Disturbo depressivo
- C: Sindrome post-traumatica da stress
- D: Disturbo distimico
- E: Disturbo d'ansia generalizzato

Domanda 54: (codice domanda: ssm202110231504)

Giunge a visita specialistica, accompagnato dalla madre, un ragazzo di 20 anni che appare distratto, sciatto e presenta un eloquio poco informativo; riferisce risveglio precoce la mattina. Il ragazzo frequenta l'università ma è diminuito il suo interesse e il suo rendimento, riferisce inoltre astenia e calo della concentrazione. La sintomatologia sarebbe presente da circa 3 mesi.

Qual è la diagnosi più probabile?

- A: Disturbo depressivo
- B: Disturbo d'ansia generalizzata
- C: Disturbo fobico
- D: Disturbo ossessivo compulsivo
- E: Disturbo schizofreniforme

Domanda 55: (codice domanda: ssm202110231554)

L'iperplasia surrenalica congenita classica da deficit di 21-idrossilasi si caratterizza per l'accumulo di quale dei seguenti ormoni:

- A: 17-idrossi-progesterone (17-OHP)
- B: Estradiolo
- C: Aldosterone
- D: Tiroxina
- E: Cortisolo

Domanda 56: (codice domanda: ssm202110231604)

Quale dei seguenti dati clinici NON è un criterio per formulare la diagnosi di linfocitosi emofagocitica:

- A: Aumento della proteina C-reattiva
- B: Febbre
- C: Splenomegalia
- D: Emofagocitosi midollare
- E: Ipertrigliceridemia

Domanda 57: (codice domanda: ssm202110231654)

Il sierogruppo di *Neisseria meningitidis* più frequentemente responsabile di malattia meningococcica invasiva nel primo anno di vita in Italia, negli ultimi anni (secondo il report epidemiologico sulle malattie batteriche invasive 2019 dell'Istituto Superiore di Sanità) è il:

- A: B
- B: Non tipizzabile
- C: A
- D: X
- E: Y

Domanda 58: (codice domanda: ssm202110231704)

Quale di queste caratteristiche NON è tipica di un'invaginazione intestinale nel bambino?

- A: Immagine della "doppia bolla" all'RX dell'addome
- B: Crisi di pianto inconsolabile
- C: Feci a "gelatina di ribes"
- D: Immagine "a coccarda" all'ecografia dell'addome
- E: Massa addominale palpabile

Domanda 59: (codice domanda: ssm202110231754)

Quale delle seguenti affermazioni riguardanti l'epiglottite acuta nel bambino è errata:

- A: E' caratterizzata tipicamente da tosse abbaiante
- B: Si tratta di un'emergenza medica
- C: E' indicata l'immediata ispezione del cavo oro-faringeo
- D: Può necessitare di supporto respiratorio
- E: L'eziologia è prevalentemente batterica

Domanda 60: (codice domanda: ssm202110231804)

Andrea, 4 anni, presenta febbre da 4 giorni, rash maculo-papulare localizzato al tronco, lingua a fragola, adenopatie laterocervicali bilaterali, edema delle estremità, iperemia congiuntivale.

Quale è la diagnosi più probabile?

- A: Malattia di Kawasaki
- B: Morbillo
- C: Scarlattina
- D: Rosolia
- E: Sindrome di Stevens-Johnson

Domanda 61: (codice domanda: ssm202110231854)

Quale tra i seguenti NON è un segno clinico di ipotiroidismo nei primi giorni di vita?

- A: Diarrea
- B: Ittero protratto
- C: Pianto rauco
- D: Ipotonia
- E: Distensione addominale

Domanda 62: (codice domanda: ssm202110231904)

Una bambina di 4 anni viene condotta in Pronto Soccorso per febbre, dolore addominale, vomito e diarrea ematica. Dopo 24 ore dal ricovero, la piccola sviluppa macroematuria e oliguria.

Quale dei seguenti dati di laboratorio NON avvalora il sospetto di sindrome emolitico-uremica?

- A: Aptoglobina normale
- B: Anemia
- C: LDH elevata
- D: Piastrinopenia
- E: Schistociti allo striscio periferico

Domanda 63: (codice domanda: ssm202110231954)

Un uomo di 44 anni, senza precedente storia clinica di rilievo, a parte una stitichezza per cui assume cronicamente lassativi osmotici, si presenta al Pronto Soccorso con dolore in fossa iliaca sinistra. All'esame obiettivo è presente dolorabilità in fossa iliaca sinistra. Gli esami del sangue sono nella norma. Una TC addome con mezzo di contrasto dimostra una immagine riferibile ad un ascesso diverticolare del sigma di 7 cm in sede pelvica, non aria libera né versamento intra-addominale.

Qual è la gestione migliore di questo caso?

- A: Ricovero per effettuare terapia immediata con antibiotici a largo spettro, tentativo di drenaggio percutaneo dell'ascesso e follow-up clinico-strumentale mediante nuova TC
- B: Terapia immediata con antibiotici per anaerobi (es. metronidazolo) per via endovenosa e osservazione clinica ospedaliera
- C: Dimissione con terapia con antibiotici a largo spettro per os e rivalutazione ambulatoriale
- D: Intervento chirurgico d'urgenza di resezione del sigma con confezionamento di colostomia terminale (intervento di Hartmann)
- E: Immediata colonscopia per escludere una patologia neoplastica (cosiddetto "cancro-ascesso")

Domanda 64: (codice domanda: ssm202110232004)

Qual è la definizione esatta di ematochezia?

- A: Emissione di feci verniciate di sangue o commiste ad esso
- B: Gemizio di sangue spontaneo dall'orifizio anale
- C: Presenza di sangue occulto nelle feci
- D: Diarrea maleodorante dovuta a sangue digerito nelle feci
- E: Emissione di sangue digerito

Domanda 65: (codice domanda: ssm202110232054)

L'inquadramento diagnostico di un uomo di 71 anni affetto da carcinoma del retto medio permette di effettuare la seguente stadiazione: cT2N1M0.

A quale diffusione per esteso corrisponde tale inquadramento e qual è la scelta terapeutica più appropriata?

- A: Diffusione locale fino alla tonaca muscolare propria e fino a 3 linfonodi. Chemio-radioterapia neo-adiuvante seguita da chirurgia radicale
- B: Diffusione locale al mesoretto e fino a 3 linfonodi. Chirurgia radicale
- C: Diffusione oltre la tonaca muscolare propria e fino a 3 linfonodi. Chemio-radioterapia esclusiva
- D: Diffusione locale fino alla sottomucosa e fino a 3 linfonodi. Chirurgia radicale
- E: Diffusione locale fino alla sottomucosa e di 1 linfonodo. Chirurgia trans-ale

Domanda 66: (codice domanda: ssm202110232104)

Quale tra le seguenti affermazioni sul tumore del colon destro è corretta:

- A: E' un tumore più anemizzante e meno occludente rispetto al tumore del colon sinistro
- B: E' un tumore più spesso giovanile
- C: Esiste sempre indicazione alla chemioterapia neo-adiuvante
- D: La presenza di N+ alle indagini pre-operatorie indica la necessità di radiochemioterapia
- E: In caso di occlusione da tumore del cieco vi è sempre indicazione a stenting endoscopico

Domanda 67: (codice domanda: ssm202110232154)

Un uomo di 65 anni sottoposto di recente a gastro-resezione per ulcera inveterata, con ricostruzione secondo Billroth-2, presenta episodi pre-sincopali o sincopali post-prandiali.

A quale tra le seguenti complicanze di questo tipo di chirurgia, è più frequentemente ascrivibile la sintomatologia descritta?

- A: La dumping syndrome precoce
- B: La sindrome dell'ansa afferente
- C: La gastrite acuta sul moncone
- D: La gastrite alcalina
- E: La sindrome dell'ansa alla Roux

Domanda 68: (codice domanda: ssm202110232204)

La disfagia paradossa in fase iniziale è:

- A: la difficoltà a deglutire i liquidi, ma non i solidi
- B: la difficoltà a deglutire i solidi, ma non i liquidi
- C: una disfagia che compare a paziente supino
- D: una disfagia per i cibi caldi
- E: una disfagia per i cibi freddi

Domanda 69: (codice domanda: ssm202110232254)

Un uomo di 32 anni lamenta, da alcune settimane, dolore anale violento post-defecatorio.

Qual è la diagnosi più probabile?

- A: Ragade anale
- B: Rettocolite ulcerosa
- C: Emorroidi di II grado non trombizzate
- D: Emorroidi di IV grado non trombizzate
- E: Prolasso ano-rettale

Domanda 70: (codice domanda: ssm202110232304)

Un uomo di 75 anni è affetto da neoplasia del colon destro e deve essere sottoposto a intervento chirurgico. L'intervento di emicolectomia destra per carcinoma del colon ascendente, deve essere associato all'asportazione di linfonodi.

Secondo le vigenti linee guida, esiste un numero minimo di linfonodi da asportare?

- A: Sì, almeno 12
- B: No, dipende dalle dimensioni del tumore
- C: Sì, almeno 20
- D: Sì, almeno 8
- E: No, dipende dal tipo di accesso, laparoscopico o laparotomico

Domanda 71: (codice domanda: ssm202110232354)

Un uomo di 45 anni viene sottoposto a intervento chirurgico di Milligan-Morgan per emorroidi di IV grado. Dopo 40 giorni lamenta difficoltà alla defecazione e la visita proctologica dimostra un'iniziale stenosi anale.

Com'è più opportuno trattare questo caso?

- A: Dilatazioni anali domiciliari con dilatatori di calibro crescente
- B: Attesa con applicazioni di creme a base di cortisone
- C: Reintervento chirurgico di anoplastica
- D: Intervento chirurgico di sfinterotomia laterale sinistra
- E: Applicazione di creme a base di trinitrato di glicerina e anestetici

Domanda 72: (codice domanda: ssm202110232404)

Un uomo deve essere sottoposto a ernioplastica femorale sinistra. Nell'anatomia normale del triangolo femorale, andando da laterale a mediale, che sequenza di strutture si incontra?

- A: Nervo - arteria - vena - linfonodo del Cloquet
- B: Arteria - vena - nervo - linfonodo del Cloquet
- C: Vena - arteria - nervo - linfonodo del Cloquet
- D: Nervo - linfonodo del Cloquet - arteria - vena
- E: Linfonodo del Cloquet - nervo - arteria - vena

Domanda 73: (codice domanda: ssm202110232454)

Un neonato viene trasferito in terapia intensiva neonatale per ritardata emissione di meconio, non ancora avvenuta dopo 72 ore, e vomito biliare. La radiografia dell'addome mostra un colon prossimale dilatato. Viene dunque eseguita una biopsia della mucosa rettale.

Cosa evidenzia la biopsia in caso di malattia di Hirschsprung?

- A: Assenza di cellule gangliari
- B: Malformazione vascolare mucosa-sottomucosa
- C: Accumulo di linfociti intraepiteliali
- D: Criptite
- E: Iperplasia epiteliale

Domanda 74: (codice domanda: ssm202110232504)

Un uomo viene portato in Pronto Soccorso per estese ustioni di 2° e 3° grado.

Secondo la regola del 9 di Wallace, a quale superficie di cute ustionata corrisponde un arto superiore?

- A: 9%
- B: 18%
- C: 3%
- D: 20%
- E: 5%

Domanda 75: (codice domanda: ssm202110232554)

La causa più probabile di sanguinamento uterino anomalo in età adolescenziale è:

- A: Sanguinamento disfunzionale da mancata ovulazione
- B: Tumori endometriali
- C: Difetti dell'emostasi
- D: Polipo endometriale
- E: Mioma sottomucoso

Domanda 76: (codice domanda: ssm202110232604)

La sintomatologia più tipica e frequente dell'endometriosi pelvica è composta da:

- A: Dismenorrea, dispareunia, sterilità
- B: Sterilità, dolore, febbre
- C: Dolore toracico, cefalea, dispareunia
- D: Dismenorrea, sanguinamenti uterini anomali, emottisi
- E: Sanguinamenti uterini anomali, prurito vulvare

Domanda 77: (codice domanda: ssm202110232654)

Una donna di 27 anni, con storia di poliabortività, con pregressa appendicectomia in età adolescenziale, si presenta al Pronto Soccorso con temperatura corporea 38,3°C, dolore pelvico, leucocitosi (GB 18.000/mm³) e test di gravidanza negativo. L'ipotesi diagnostica più probabile è:

- A: Malattia infiammatoria pelvica in fase acuta
- B: Recidiva di appendicite acuta
- C: Gravidanza extrauterina
- D: Endometriosi
- E: Cistite acuta

Domanda 78: (codice domanda: ssm202110232704)

Una donna di 27 anni esegue pap-test di screening e riceve un risultato di H-SIL (Lesione Squamosa Intraepiteliale di Alto Grado) secondo "Bethesda System".

L'approfondimento corretto da eseguire per dimostrare l'eventuale presenza di una lesione neoplastica della cervice uterina è:

- A: Colposcopia con biopsia mirata
- B: Ecografia trans-vaginale
- C: HPV-test
- D: Isteroscopia
- E: Laparoscopia diagnostica

Domanda 79: (codice domanda: ssm202110232754)

Secondigravida nullipara con precedente interruzione volontaria di gravidanza, utilizzatrice di dispositivo intrauterino (IUD) a scopo contraccettivo da oltre 12 mesi, giunge al Pronto Soccorso per dolore pelvico ingravescente insorto nelle ultime ore, metrorraggia, episodio lipotimico con instabilità dei parametri emodinamici. Dosaggio ematico di Beta HCG: 2400 mUI/mL. Poiché la diagnosi più probabile è quella di gravidanza extra-uterina, qual è l'atteggiamento terapeutico più appropriato?

- A: Stabilizzazione dei parametri emodinamici e laparoscopia in regime di urgenza
- B: Taglio cesareo
- C: Trattamento antibiotico a largo spettro
- D: Atteggiamento conservativo mediante follow-up clinico, laboratoristico e strumentale in regime di ricovero ospedaliero
- E: Atteggiamento conservativo mediante impiego di Metotrexate i.m. e follow-up

Domanda 80: (codice domanda: ssm202110232804)

Una primigravida riceve diagnosi di gravidanza gemellare a 11 settimane di gestazione; all'ecografia di secondo livello, effettuata per valutare la corionicità, non viene evidenziata alcuna membrana divisoria tra i due feti. Quale di queste affermazioni è corretta?

- A: Si tratta di una gravidanza monozigotica
- B: E' probabile che un feto sia femmina e l'altro maschio
- C: Si tratta probabilmente di gemelli dizigoti
- D: E' probabile che ci siano due placenti separate
- E: Siamo in un'epoca troppo precoce, la valutazione ecografica è inappropriata

Domanda 81: (codice domanda: ssm202110232854)

Per quale delle seguenti sedi di carcinoma esiste attualmente un vaccino contro l'agente eziologico principale, in grado di prevenire oltre il 90% dei casi, se effettuato prima dell'inizio dell'attività sessuale?

- A: Cervice
- B: Ovaio
- C: Endometrio
- D: Mammella
- E: Salpingi

Domanda 82: (codice domanda: ssm202110232904)

Una ragazza di 22 anni presenta un'ulcera non dolente localizzata al grande labbro destro insorta qualche giorno prima. Clinicamente, qual è la diagnosi più probabile?

- A: Sifiloma primario
- B: Linfogramuloma venereo
- C: Carcinoma vulvare
- D: Herpes genitale
- E: Lichen

Domanda 83: (codice domanda: ssm202110232954)

La classificazione di Neer è basata su tutte le seguenti strutture anatomiche della spalla ECCETTO una. Quale?

- A: Glena
- B: Trochite
- C: Testa omerale
- D: Trochine
- E: Metafisi prossimale dell'omero

Domanda 84: (codice domanda: ssm202110233004)

Quale segmento scheletrico interessa la frattura di Hoffa:

- A: Femore
- B: Tibia
- C: Omero
- D: Radio
- E: Ulna

Domanda 85: (codice domanda: ssm202110233054)

Un ragazzo di 13 anni giunge all'attenzione medica lamentando da alcune settimane dolore al ginocchio destro. All'esame obiettivo sono presenti tumefazione e dolorabilità in corrispondenza dell'apofisi tibiale anteriore a livello dell'inserzione del tendine rotuleo. Il quadro clinico anamnestico del ragazzo orienta la diagnosi verso:

- A: Morbo di Osgood-Schlatter
- B: Malattia di Legg-Calvé-Perthes
- C: Morbo di Köhler II
- D: Morbo di Kienböck
- E: Malattia di Scheuermann

Domanda 86: (codice domanda: ssm202110233104)

Una donna di 64 anni riferisce dolore e riduzione dei movimenti della metatarso-falangea del 1° raggio. All'ispezione non si evidenziano alterazioni locali, mentre l'esame radiografico mostra segni di artrosi della prima articolazione metatarso-falangea. L'angolo tra il 1° ed il 2° metatarso misura 7 gradi e l'angolo di valgismo dell'alluce misura 12 gradi. Tale quadro clinico è compatibile con:

- A: Alluce rigido
- B: Dito a martello
- C: Artrite settica
- D: Alluce valgo
- E: Malattia di Freiberg

Domanda 87: (codice domanda: ssm202110233154)

Un uomo di 38 anni durante una partita di calcetto avverte comparsa di dolore e impotenza funzionale all'arto inferiore destro. Dopo esame clinico, viene posto il sospetto di rottura sottocutanea del tendine d'Achille. Quale dei seguenti test/segni risulta fondamentale per porre tale sospetto diagnostico?

- A: Segno di Thompson
- B: Test di Jobe
- C: Test di Lachman
- D: Segno di Lasègue
- E: Test di Watson

Domanda 88: (codice domanda: ssm202110233204)

Una donna di 36 anni affetta da sclerosi multipla, riferisce recente comparsa di minzione impellente e incontinenza urinaria da urgenza.

Quale tra le seguenti classi di farmaci potrebbe essere utile per il trattamento di tale problematica:

- A: Antimuscarinici
- B: Calcioantagonisti
- C: Betabloccanti
- D: Antagonisti alfa-adrenergici
- E: Benzodiazepine

Domanda 89: (codice domanda: ssm202110233254)

Un uomo di 64 anni riferisce che da circa 6 mesi sono comparsi disturbi minzionali. Il valore del PSA risulta 8,4 ng/mL, con rapporto libero/totale del 10%. All'esplorazione rettale si apprezza un aumento di consistenza della prostata. Quale accertamento diagnostico andrebbe richiesto prima di un'eventuale biopsia prostatica?

- A: Risonanza magnetica multiparametrica
- B: URO-TC
- C: Uroflussometria
- D: Cistoscopia
- E: Ecografia dell'apparato urinario

Domanda 90: (codice domanda: ssm202110233304)

Un uomo di 26 anni giunge in Pronto Soccorso lamentando senso di peso sovrapubico, febbre elevata, disuria e stranguria. Agli esami ematochimici: GB 18.600/mm³, Hb 15,5 g/dL, proteina C reattiva 35 mg/L, PSA 6,5 ng/mL. Allo stick urine: globuli bianchi +++, globuli rossi ++, proteine ++.

In base ai segni clinici e biochimici, quale diagnosi è maggiormente plausibile tra le seguenti?

- A: Prostatite acuta
- B: Pielonefrite acuta
- C: Colica renale
- D: Neoplasia prostatica
- E: Neoplasia vescicale

Domanda 91: (codice domanda: ssm202110233354)

Una donna di 38 anni si presenta presso l'ambulatorio del neurochirurgo. Porta in visione una RM lombo-sacrale, eseguita per la comparsa, da qualche settimana, di dolore intenso all'arto inferiore sinistro (più precisamente lungo la superficie laterale della coscia e della gamba, sulla superficie dorsale del piede e del primo dito). L'esame obiettivo evidenzia: deficit della flessione dorsale del piede sinistro (grado F4), segno di Lasègue debolmente positivo a sinistra, parestesie lungo la superficie laterale della coscia e della gamba sinistra. Che cosa ci si aspetta di trovare alla RM lombo-sacrale?

- A: Ernia del disco L4-L5 preforaminale sinistra
- B: Ernia del disco L3-L4 preforaminale sinistra
- C: Ernia del disco L2-L3 preforaminale destra
- D: Ernia del disco L5-S1 preforaminale destra
- E: Ernia del disco L2-L3 preforaminale sinistra

Domanda 92: (codice domanda: ssm202110233404)

Una donna di 64 anni porta in visione al neurochirurgo un esame del campo visivo che evidenzia la presenza di una emianopsia laterale omonima sinistra. Si richiede, quale approfondimento diagnostico, una RM dell'encefalo. Quale tra le seguenti lesioni ci si aspetta di riscontrare alla RM?

- A: Processo occupante spazio occipitale destro
- B: Processo occupante spazio occipitale sinistro
- C: Processo occupante spazio endo-orbitario sinistro
- D: Microadenoma ipofisario
- E: Meningioma della clinioide anteriore di sinistra

Domanda 93: (codice domanda: ssm202110233454)

Un uomo di 75 anni, cardiopatico, iperteso, lamenta improvviso calo del visus in OD.



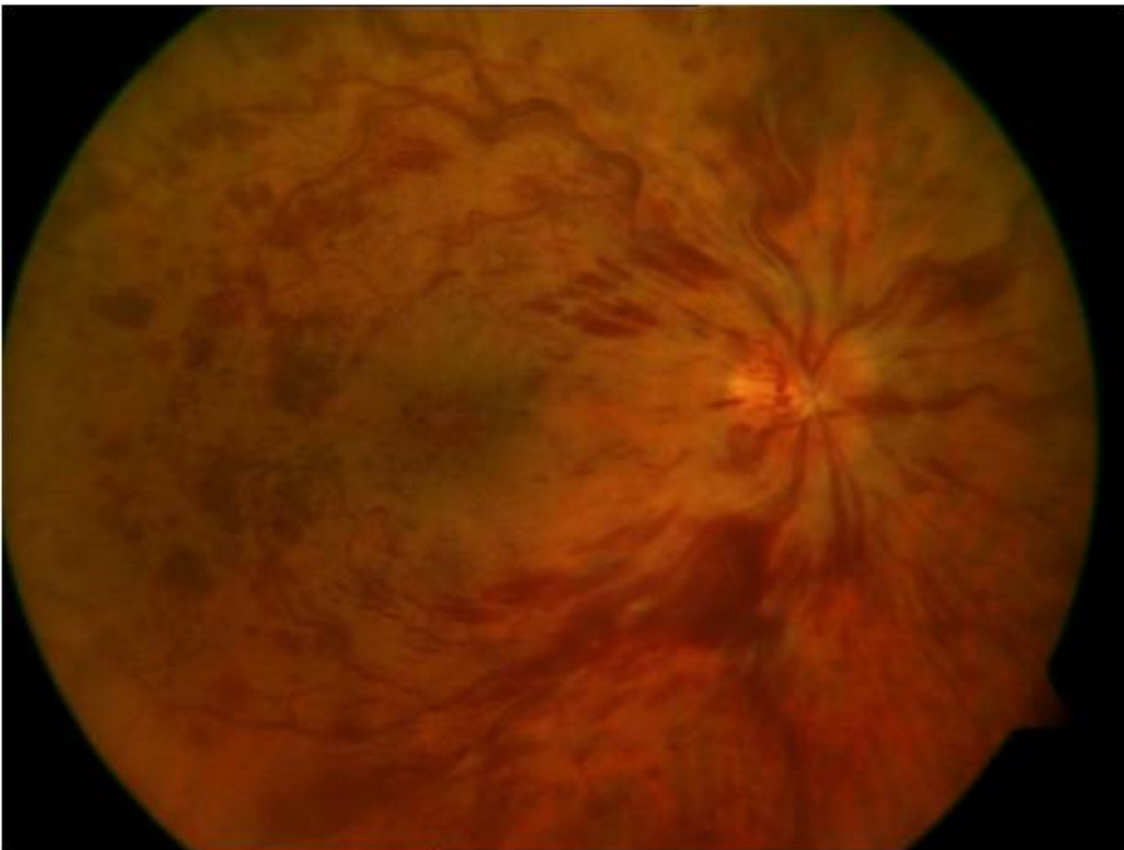

Con riferimento al quadro clinico ed alla fotografia del fondo oculare sovrastante, la diagnosi più probabile è:

- A: Occlusione venosa centrale
- B: Retinopatia diabetica non proliferante
- C: Retinite sierosa centrale
- D: Occlusione venosa di branca
- E: Degenerazione maculare neovascolare legata all'età

Domanda 94: (codice domanda: ssm202110233504)

Una donna di 50 anni, diabetica e ipertesa, già sottoposta in OD a intervento di asportazione della cataratta con inserimento di cristallino artificiale 2 anni prima, si reca dall'oftalmologo di fiducia lamentando calo del visus proprio in OD negli ultimi 2 mesi. Riferisce di aver effettuato circa 1 mese prima una fluorangiografia, risultata nella norma in OO, nell'ambito dei controlli periodici a cui viene sottoposta per la patologia diabetica. Il visus risulta essere 5/10 non migliorabili con correzione ottica. Qual è la diagnosi più probabile?

- A: Cataratta secondaria
- B: Retinopatia diabetica
- C: Corioretinopatia sierosa centrale
- D: Neurite ottica
- E: Glaucoma

Domanda 95: (codice domanda: ssm202110233554)

Un uomo di 37 anni si reca dall'oculista perché ha notato riduzione dell'acuità visiva nella guida notturna e specie nel leggere il giornale, che deve necessariamente allontanare. Riferisce di essere preoccupato perché fino a qualche anno prima era sempre stato il suo vanto riuscire a vedere a distanza molto meglio dei suoi amici. E' più probabile che l'uomo:

- A: sia ipermetrope
- B: sia miope
- C: abbia un principio di cataratta
- D: abbia una maculopatia
- E: abbia una congiuntivite cronica

Domanda 96: (codice domanda: ssm202110233604)

Un uomo di 59 anni in buone condizioni di salute, presenta un carcinoma squamoso del solco gengivo-buccale di sinistra, cT4aN2cM0. E' presente massiva infiltrazione della mandibola alla RM con contrasto. Una corretta proposta terapeutica prevede:

- A: Resezione segmentale di mandibola, svuotamento linfonodale bilaterale e terapia adiuvante
- B: Resezione marginale di mandibola, svuotamento linfonodale sinistro e terapia adiuvante
- C: Ipertermia
- D: Terapia palliativa
- E: Elettrochemioterapia

Domanda 97: (codice domanda: ssm202110233654)

L'adenoma pleomorfo:

- A: E' un tumore benigno delle ghiandole salivari
- B: E' un tumore a basso grado di malignità delle ghiandole salivari
- C: E' un tumore ad alto grado di malignità delle ghiandole salivari
- D: E' un tumore esclusivo della ghiandola parotide
- E: E' un tumore noto anche come tumore di Warthin

Domanda 98: (codice domanda: ssm202110233704)

Una donna viene sottoposta a tiroidectomia totale per struma tiroideo. Nel post-operatorio presenta disfonia. Qual è il sospetto clinico?

- A: Paralisi cordale iatrogena
- B: Emorragia
- C: Ipocalcemia iatrogena
- D: Ipotiroidismo
- E: Ipercalcemia reattiva

Domanda 99: (codice domanda: ssm202110233754)

Un uomo presenta un soffio meso-tele-sistolico 3/6 alla punta, accompagnato da click meso-sistolico. Secondo la classificazione fisiopatologica di Carpentier dell'insufficienza mitralica, a quale tipo appartiene un'insufficienza mitralica dovuta, come descritto nello scenario, a prollasso della mitrale?

- A: Tipo II
- B: Tipo 0
- C: Tipo I
- D: Tipo IIIA
- E: Tipo IIIB

Domanda 100: (codice domanda: ssm202110233804)

A causa di un trauma contusivo, un giovane in buone condizioni, riporta la frattura della X costa destra e uno pneumotorace apicale di circa il 15%. Non è presente dispnea e la SpO2 in aria ambiente è nei limiti della norma. Si dovrà procedere a:

- A: Osservazione e controllo con RX torace dopo 24 ore
- B: Drenaggio del cavo pleurico con tubo 28 Fr
- C: Sintesi chirurgica della frattura costale e drenaggio del cavo pleurico
- D: Toracotomia d'urgenza con pleurodesi
- E: Intubazione e ventilazione a pressione positiva

Domanda 101: (codice domanda: ssm202110233854)

Ad un uomo di 75 anni è stato riscontrato mediante ecografia un aneurisma dell'aorta addominale di 6,0 centimetri di diametro trasverso. Scegliere l'opzione corretta tra le seguenti:

- A: Valutazione per trattamento chirurgico/interventistico
- B: Controllo ecografico tra 6 mesi e, se il diametro aumenta, valutazione per intervento chirurgico
- C: Controllo ecografico tra 1 anno e, se il diametro aumenta, valutazione per intervento chirurgico
- D: Nessun controllo, né trattamento
- E: Impostazione di terapia anticoagulante e controllo dei valori della pressione arteriosa

Domanda 102: (codice domanda: ssm202110233904)

Un uomo di 70 anni presenta *claudicatio intermittens* che compare dopo 100 metri di marcia. Quale tra le seguenti NON è una possibile diagnosi differenziale?

- A: Miocardite
- B: Aterosclerosi
- C: Aneurisma dell'arteria iliaca
- D: *Claudicatio* neurogena
- E: Arterite periferica

Domanda 103: (codice domanda: ssm202110233954)

Un giovane di 26 anni, senza alcuna precedente storia clinica di rilievo, giunge in Pronto Soccorso in fibrillazione ventricolare, e nonostante le manovre rianimatorie muore. Si esegue riscontro diagnostico necroscopico durante il quale si osserva ipertrofia del ventricolo sinistro e in particolare del setto interventricolare.

All'esame istologico è presente disordine delle fibre miocardiche. Il quadro osservato è compatibile con:

- A: Cardiomiopatia ipertrofica
- B: Cardiomiopatia infiltrativa
- C: Cardiomiopatia dilatativa
- D: Cardiomiopatia aritmogena
- E: Miocardite

Domanda 104: (codice domanda: ssm202110234004)

In un soggetto di sesso femminile di 40 anni è presente una lesione bilaterale simmetrica biancastra reticolare del cavo orale; si effettua prelievo biotico della lesione e all'esame istologico si osserva acantosi, paracheratosi e intenso infiltrato linfocitario sottoepiteliale "a banda", con colliquazione della membrana basale; il quadro è compatibile con:

- A: Lichen Planus Orale
- B: Leucoplachia villosa proliferativa
- C: LES
- D: Carcinoma squamo-cellulare
- E: Linfoma a cellule T associato alle mucose

Domanda 105: (codice domanda: ssm202110234054)

Una donna di 48 anni presenta secrezione monolaterale sierosa-ematica dal capezzolo di destra da circa 6 mesi. L'ecografia mammaria rileva un'ectasia duttale in sede retroareolare con una formazione solida endoluminale di 1,5 cm. di diametro. L'esame istologico su *core biopsy* rileva la presenza di un tessuto costituito da proiezioni arborescenti con asse fibro-vascolare ben evidente, con doppio rivestimento mioepiteliale-epiteliale, in assenza di significative atipie. Qual è la diagnosi corretta?

- A: Papilloma intraduttale
- B: Carcinoma papillare
- C: Fibroadenoma
- D: Tumore filloide
- E: Modificazione fibro-cistica della mammella

Domanda 106: (codice domanda: ssm202110234104)

Un uomo di 35 anni si sottopone a un intervento chirurgico per sospetta neoplasia testicolare. Macroscopicamente la neoformazione è di 3 cm di diametro, bianco-grigiastra, ben circoscritta, di aspetto omogeneo e priva di aree emorragiche o necrotiche. L'esame istologico mostra una proliferazione di cellule voluminose, uniformi, con nucleo centrale, citoplasma chiaro e membrana ben distinta. Tali elementi sono disposti in nidi o cordoni che appaiono circondati da tralci fibrosi contenenti un discreto infiltrato linfocitario. Numerose le figure mitotiche. Alle indagini immunohistochimiche le cellule neoplastiche risultano positive per CD117, PLAP, OCT3/4, SALL4, SOX17 e D2-40. Quale delle seguenti ipotesi diagnostiche è la più probabile?

- A: Seminoma
- B: Carcinoma embrionario
- C: Teratocarcinoma
- D: Coriocarcinoma
- E: Linfoma a grandi cellule B

Domanda 107: (codice domanda: ssm202110234154)

Un uomo di 63 anni è ricoverato da un mese per una leucemia. Durante la degenza sviluppa una grave infezione delle vie urinarie, con rapida evoluzione in sepsi e morte. L'emocoltura risulta positiva per *Pseudomonas aeruginosa*. Quale tra i seguenti NON è un fattore di virulenza di *Pseudomonas*?

- A: Emoagglutinina
- B: Capsula
- C: Pili
- D: Esotossina A
- E: Piocianina

Domanda 108: (codice domanda: ssm202110234204)

Una donna di 70 anni riferisce la comparsa di febbre, importanti artromialgie e tosse stizzosa. Il medico ipotizza una infezione da virus influenzale. Quale tra le seguenti NON è considerata tra le complicanze dell'infezione da virus influenzale?

- A: Epatite
- B: Polmonite virale
- C: Polmonite da sovrainfezione batterica
- D: Pericardite
- E: Encefalite

Domanda 109: (codice domanda: ssm202110234254)

Un uomo di 40 anni, presenta proteinuria (8 g/24 h) e quadro elettroforetico caratterizzato da marcata ipoalbuminemia, lieve diminuzione della frazione γ e da significativo incremento dell' α_2 -macroglobulinemia nel picco α_2 dell'elettroforesi delle sieroproteine. Quale tra le seguenti è la diagnosi corretta?

- A: Sindrome nefrosica
- B: Chetoacidosi
- C: Ittero emolitico
- D: Infarto del miocardio
- E: Mieloma

Domanda 110: (codice domanda: ssm202110234304)

Una donna di 36 anni, con anamnesi positiva per crisi ipertensive, esegue una TC come approfondimento diagnostico per un sospetto di litiasi renale. Il referto evidenzia la presenza di una massa del surrene sinistro. Quale condizione tra le seguenti è più probabile e quale approfondimento diagnostico è opportuno richiedere a tale scopo?

- A: Feocromocitoma; determinazione dei livelli di catecolamine e dei loro metaboliti nelle urine delle 24h
- B: Diabete mellito; glicemia a digiuno
- C: Gravidanza; dosaggio Beta-HCG nelle urine
- D: Ipertrigliceridemia; dosaggio plasmatico dei trigliceridi
- E: Ascesso renale; risonanza magnetica addominale con contrasto

Domanda 111: (codice domanda: ssm202110234354)

Uomo di 62 anni si presenta in Pronto Soccorso con dolore toracico acuto interscapolare con rilievo di riduzione asimmetrica dei polsi arteriosi. Il medico di Pronto Soccorso pone il sospetto di sindrome aortica acuta. Il medico radiologo pone diagnosi di dissecazione dell'aorta toraco-addominale. Quale è il segno patognomonico di tale patologia?

- A: Flap intimale aortico visualizzabile alla TC dopo somministrazione di mdc
- B: Flap intimale aortico all'esame TC senza mdc
- C: Raccolta di mezzo di contrasto esterno al lume aortico visualizzabile alla RM basale
- D: Spandimento di mezzo di contrasto esterno al lume aortico alla PET
- E: Rilievo di flusso demodulato all'indagine ecografica con mdc

Domanda 112: (codice domanda: ssm202110234404)

Quale dei seguenti segni è patognomonico di ictus ischemico in fase iperacuta alla TC senza mdc dell'encefalo?

- A: Iperdensità spontanea dell'arteria cerebrale media
- B: Presenza di infarcimento ematico corticale
- C: Ipodensità cortico-sottocorticale a margini netti
- D: Dilatazione ex-vacuo ventricolare
- E: Area malacica cortico-sottocorticale

Domanda 113: (codice domanda: ssm202110234454)

Un uomo di 40 anni giunge in Pronto Soccorso per forte dolore al fianco destro con manovra di Giordano francamente positiva. L'esame ecografico mostra idronefrosi di I-II grado ma non visualizza formazioni litiasiche. Quale ulteriore esame di diagnostica per immagini dovrebbe richiedere il medico?

- A: TC addome senza mezzo di contrasto
- B: Cistografia retrograda e minzionale
- C: Urografia endovenosa
- D: Risonanza magnetica dell'addome con mezzo di contrasto
- E: Risonanza magnetica dell'addome senza mezzo di contrasto

Domanda 114: (codice domanda: ssm202110234504)

Un uomo di 80 anni giunge in Pronto Soccorso per progressiva insorgenza di cefalea e sopore ingravescente. In anamnesi i familiari riportano un trauma cranico di lieve entità. Viene eseguita una TC dell'encefalo che evidenzia un ematoma sottodurale. Quale delle seguenti affermazioni è vera relativamente all'aspetto del sangue alla TC?

- A: Un sanguinamento acuto appare alla TC come una lesione iperdensa, con valori di unità di Hounsfield (HU) tra +60 e +90
- B: Un sanguinamento acuto appare alla TC come una lesione iperdensa, con valori di unità di Hounsfield (HU) tra -60 e -90
- C: Un sanguinamento acuto appare alla TC come una lesione ipodensa, con valori di unità di Hounsfield (HU) tra +60 e +90
- D: Un sanguinamento acuto appare alla TC sempre isodenso
- E: L'aspetto del sangue da sanguinamento è iperintenso nelle fasi acute

Domanda 115: (codice domanda: ssm202110234554)

Un uomo di 36 anni giunge in Pronto Soccorso per un trauma sportivo con forte dolore al mesopiede. La freccia nella radiografia dimostra una frattura, particolarmente evidente nella proiezione laterale, con piccolo distacco osseo.

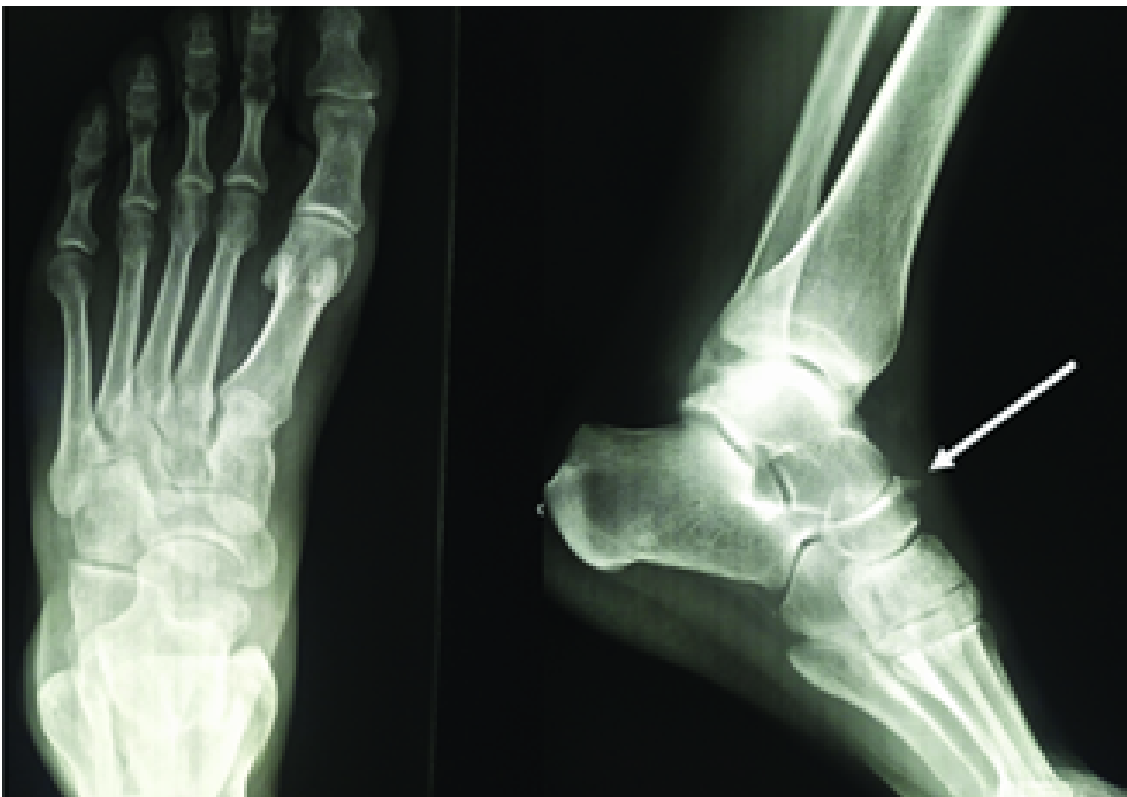

Qual è l'osso interessato?

- A: Scafoide del tarso (o navicolare)
- B: Cuneiforme laterale
- C: Cuneiforme intermedio
- D: Cuneiforme mediale
- E: Cuboide

Domanda 116: (codice domanda: ssm202110234604)

Un uomo di 67 anni viene portato in Pronto Soccorso dai familiari in stato confusionale e presenta Glasgow Coma Scale pari a 11.



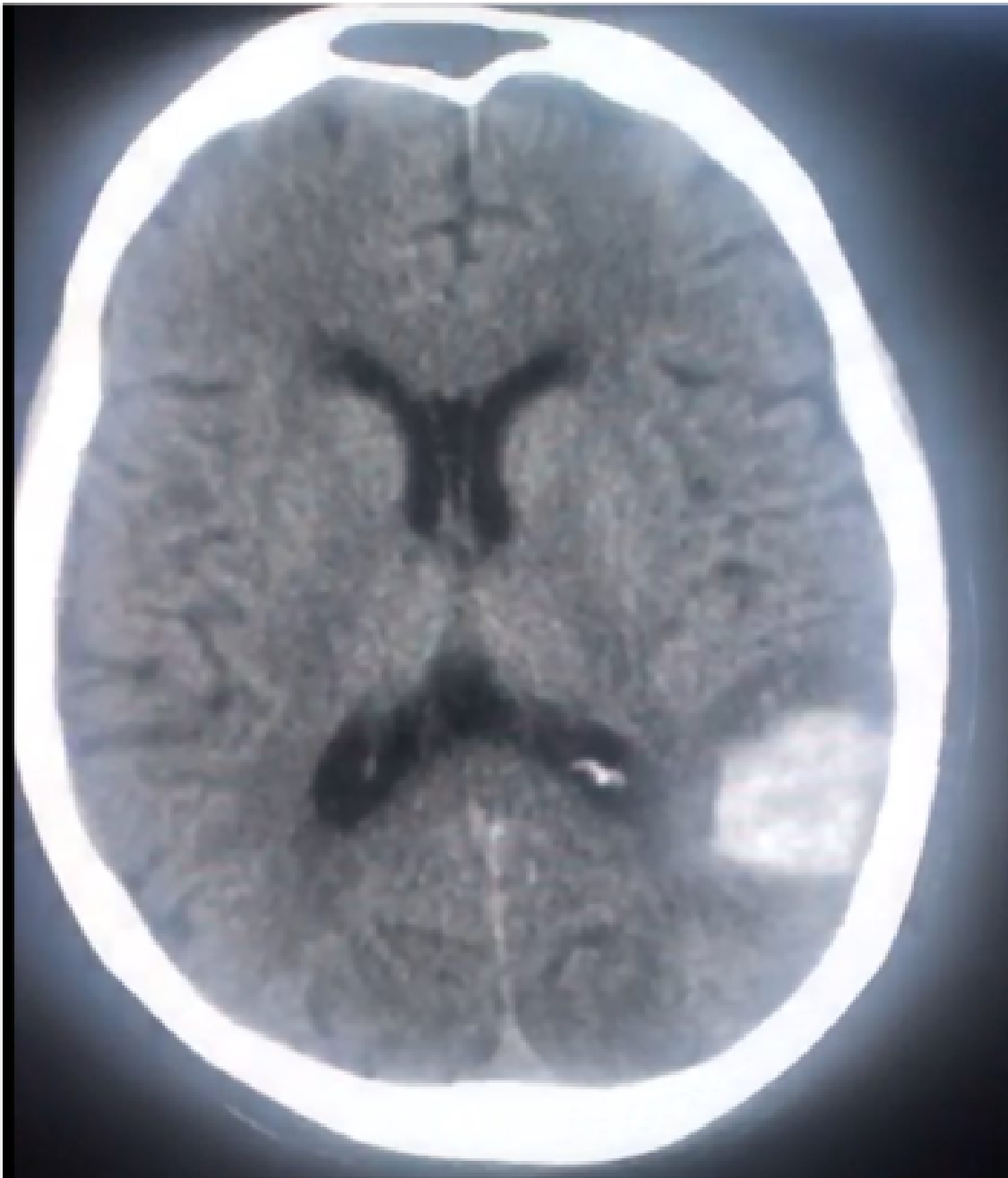

Viene eseguita una indagine TC in urgenza che mette in evidenza il quadro riportato nell'immagine, che corrisponde a:

- A: emorragia parenchimale parieto-occipitale sinistra
- B: nessun rilievo patologico, è necessario eseguire RM
- C: emorragia epidurale parieto-occipitale sinistra
- D: emorragia parenchimale parieto-occipitale destra
- E: emorragia subdurale parieto-occipitale sinistra

Domanda 117: (codice domanda: ssm202110234654)

In un uomo di 74 anni, cardiopatico e con ridotta funzionalità respiratoria viene riscontrato un nodulo polmonare periferico di 2 cm di diametro. Sulla biopsia è posta diagnosi di adenocarcinoma TTF-1 positivo. Lo stadio clinico è T1 N0 M0. Quale tra le seguenti opzioni terapeutiche è la più appropriata?

- A: Radioterapia stereotassica con dose ablativa-radical
- B: Controllo attivo a cadenza annuale
- C: Immunoterapia
- D: Chemioterapia
- E: Chemio-immunoterapia

Domanda 118: (codice domanda: ssm202110234704)

Una donna di 45 anni con storia di abuso di stupefacenti giunge al Pronto Soccorso in coma e depressione respiratoria; viene somministrato naloxone cloridrato 0,4 mg per via endovenosa in quanto:

- A: Antagonista degli oppiacei
- B: Agonista degli oppiacei
- C: Ha gli stessi effetti del fentanile
- D: Somministrato per via endovenosa per la prevenzione della sindrome astinenziale
- E: Efficace anche nella depressione respiratoria da benzodiazepine

Domanda 119: (codice domanda: ssm202110234754)

Un giovane di 23 anni viene condotto in Pronto Soccorso in stato di coma e insufficienza respiratoria acuta grave; il quadro evolve in arresto respiratorio. Vengono effettuati alcuni tentativi infruttuosi di intubazione tracheale per cui si rende necessario procedere a cricotiroidotomia di emergenza. La cricotiroidotomia è indicata quando:

- A: E' impossibile intubare ed ossigenare ("*Can't intubate, can't oxygenate*")
- B: Si devono garantire alti volumi di ventilazione
- C: E' presente un rischio emorragico
- D: Il giovane è ipercapnico
- E: Il giovane è ipossiémico

Domanda 120: (codice domanda: ssm202110234804)

Una donna di 67 anni viene ricoverata per embolia polmonare acuta e viene avviata la terapia anticoagulante con eparina sodica endovena. Durante la terza giornata di ricovero perde coscienza e presenta ipertonia diffusa ai quattro arti ed instabilità emodinamica. La causa più probabile e verosimile dell'attuale condizione clinica della donna è:

- A: Emorragia cerebrale
- B: Shock settico
- C: Iperglicemia
- D: Disturbo psicotico acuto
- E: Iperammoniemia

Domanda 121: (codice domanda: ssm202110234854)

Una donna è allettata per una frattura di femore destro. Durante il ricovero, in attesa di intervento, lamenta improvvisamente sensazione di mancanza d'aria e dolore toracico. Viene contattato l'ortopedico di guardia, che chiama il rianimatore, il quale la trova agitata, dispnoica e ipotesa. Il medico rianimatore prescrive immediatamente:

- A: Angio-TC nel sospetto di embolia polmonare acuta
- B: Farmaci sedativi perché ritiene che la donna abbia un attacco di panico
- C: Una dose carico di 500 mL di cristalloidi per contrastare la reazione vaso-vagale
- D: Una valutazione infettivologica nel sospetto di shock settico
- E: Una dose carico di 250 mL di cristalloidi nel sospetto di shock settico

Domanda 122: (codice domanda: ssm202110234904)

Un uomo di 56 anni viene accompagnato in Pronto Soccorso dopo essere stato trovato incosciente a terra. Alla prima valutazione in sala emergenza egli apre gli occhi alla chiamata, localizza con gli arti lo stimolo doloroso ed emette dei lamenti. Qual è il suo punteggio di Glasgow Coma Scale (GCS)?

- A: 10
- B: 15
- C: 0
- D: 3
- E: 6

Domanda 123: (codice domanda: ssm202110234954)

Un uomo di 47 anni, anamnesi muta, riferisce di avvertire "sapore metallico" in bocca qualche minuto dopo l'esecuzione di blocco interscalenico in vista di un intervento di artroscopia di spalla. Quale potrebbe essere la causa di questa condizione?

- A: Tossicità sistemica da anestetici locali
- B: Mancato digiuno preoperatorio
- C: Ipotensione arteriosa
- D: Fibrillazione ventricolare
- E: Attacco psicotico

Domanda 124: (codice domanda: ssm202110235004)

Si viene chiamati a valutare un uomo di 77 anni (in anamnesi cardiopatia ischemica, stabile dopo rivascularizzazione 3 anni prima) che dovrà sottoporsi ad artroscopia di ginocchio in anestesia locoregionale. La valutazione dell'anestesista deve necessariamente prevedere, tra le altre cose:

- A: elettrocardiogramma e consenso informato
- B: spirometria e consenso informato
- C: curva glicemica e consenso informato
- D: verifica validità assicurazione sanitaria privata e consenso informato
- E: indicazione all'intervento da parte del MMG e consenso informato

Domanda 125: (codice domanda: ssm202110235054)

In un paziente di 77 anni (in anamnesi cardiopatia ischemica rivascularizzata tramite PTCA + stent qualche anno prima), ricoverato in rianimazione e sottoposto a ventilazione meccanica per shock settico ed insufficienza respiratoria, viene posizionato un catetere di Swan-Ganz come monitoraggio emodinamico invasivo. Pressione venosa centrale e Pressione di incuneamento risultano rispettivamente pari a 5 mmHg e 8 mmHg. Quale stato emodinamico si sospetta?

- A: Ipovolemia (relativa o assoluta)
- B: Shock cardiogeno
- C: Disfunzione diastolica ventricolare sinistra
- D: Grave disfunzione ventricolare destra
- E: Tamponamento cardiaco

Domanda 126: (codice domanda: ssm202110235104)

Un uomo di 66 anni viene sottoposto a un intervento di bypass aortocoronarico. Quando sarebbe consigliabile l'inizio della riabilitazione cardiovascolare?

- A: Entro 30 giorni
- B: Tra 10 e 12 mesi
- C: Immediatamente se il quadro clinico è ancora sintomatico per angina
- D: La riabilitazione cardiovascolare non è indicata in caso di bypass aortocoronarico
- E: Tra 6 ed 8 mesi

Domanda 127: (codice domanda: ssm202110235154)

Si valuta un uomo di 51 anni affetto da sindrome da conflitto della cuffia dei rotatori.
Quale dovrebbe essere il primo obiettivo della terapia riabilitativa tra i seguenti?

- A: Migliorare la stabilità della scapola
- B: Ripristinare le scorte di vitamina D, classicamente ridotte in questi casi
- C: Migliorare l'elasticità del legamento collaterale mediale
- D: Ripristinare la sensibilità delle ultime 3 dita del piede
- E: Non è prevista terapia riabilitativa per i pazienti affetti da sindrome da conflitto della cuffia dei rotatori

Domanda 128: (codice domanda: ssm202110235204)

Un ragazzo di 27 anni è inviato a consulenza genetica dal centro di procreazione medicalmente assistita. Egli ha effettuato uno spermogramma, che ha evidenziato azoospermia, e un'ecografia testicolare che ha individuato un'agenesia bilaterale dei dotti deferenti. Tale riscontro è fortemente indicativo per:

- A: Fibrosi cistica
- B: Malattia di Von Hippel-Lindau
- C: Sclerosi Tuberosa
- D: Sindrome 47,XYX
- E: Sindrome di Klinefelter

Domanda 129: (codice domanda: ssm202110235254)

Quale delle seguenti benzodiazepine è ritenuta a brevissima emivita?

- A: Midazolam
- B: Diazepam
- C: Clordiazepossido
- D: Clonazepam
- E: Delorazepam

Domanda 130: (codice domanda: ssm202110235304)

In caso di leucemie e linfomi, vengono utilizzati gli inibitori della diidrofollato reduttasi come antimetaboliti.
Quale farmaco tra questi utilizza tale meccanismo di azione?

- A: Metotrexate
- B: Doxorubicina
- C: Citarabina
- D: 6-mercaptipurina
- E: Fludarabina

Domanda 131: (codice domanda: ssm202110235354)

Una donna di 57 anni assume abitualmente amiodarone per una fibrillazione atriale.
Quale tra i seguenti NON è un effetto collaterale tipico dell'amiodarone?

- A: Colelitiasi
- B: Dermatite
- C: Disturbi visivi
- D: Ipotiroidismo
- E: Tossicità polmonare correlata alle dosi

Domanda 132: (codice domanda: ssm202110235404)

Si presenta in un Pronto Soccorso in Italia un adolescente che presenta sintomi di paralisi flaccida acuta; in quali dei seguenti casi dobbiamo sospettare una poliomielite da virus Wild Type (WPV) tipo 1?

- A: Nel caso sia di recente provenienza dal Pakistan o dall'Afghanistan, dove il WPV1 è ancora presente
- B: Nel caso sia di recente provenienza dalla Cina, dove il WPV1 è ancora presente
- C: Nel caso sia di recente provenienza dalla Germania o dalla Francia, dove il WPV1 è stato reintrodotta attraverso movimenti migratori
- D: Nel caso sia di recente provenienza dal Corno d'Africa, dove il WPV1 è ancora presente
- E: In nessun caso, poiché la poliomielite è stata dichiarata eradicata dall'OMS

Domanda 133: (codice domanda: ssm202110235454)

Quale delle seguenti affermazioni è corretta:

- A: La prevenzione primaria consente di ridurre l'incidenza in funzione della quota di casi attribuibile al fattore di rischio bersaglio dell'intervento preventivo
- B: La prevenzione primaria consente di ridurre la prevalenza ma non l'incidenza della malattia
- C: La prevenzione primaria comprende interventi di promozione ma non di protezione della salute
- D: La prevenzione secondaria mira a ridurre l'esposizione ai fattori di rischio
- E: La prevenzione secondaria interviene su soggetti già sintomatici

Domanda 134: (codice domanda: ssm202110235504)

In relazione alla legge 833/78 istitutiva del SSN indicare quale delle seguenti affermazioni è FALSA:

- A: Ha previsto la costituzione delle Aziende Sanitarie Locali
- B: Ha previsto la costituzione delle Unità Sanitarie Locali
- C: E' stata preceduta dallo scioglimento degli enti mutualistici
- D: Ha previsto l'integrazione dell'assistenza ospedaliera nelle Unità Sanitarie Locali
- E: Non ha previsto un rapporto di lavoro dipendente dal SSN per i medici di medicina generale

Domanda 135: (codice domanda: ssm202110235554)

Indicare quale delle seguenti affermazioni sulla composizione dei vaccini è vera:

- A: Anti-morbillo-rosolia-parotite-varicella è costituito da virus vivi attenuati
- B: Anti-poliomielite IPV è costituito da virus vivi attenuati
- C: Anti-pertosse è costituito da antigeni capsulari coniugati
- D: Anti-epatite A è costituito da antigeni di superficie del virus
- E: Anti-meningococco B è costituito da antigeni capsulari coniugati

Domanda 136: (codice domanda: ssm202110235604)

Quale di queste affermazioni è corretta riguardo al benzene:

- A: E' un cancerogeno certo e può provocare leucemie
- B: E' un cancerogeno certo e può provocare mesotelioma peritoneale
- C: E' un cancerogeno certo e può provocare mesotelioma pleurico
- D: Non è un cancerogeno certo, può provocare encefalomielite mialgica
- E: Non è un cancerogeno certo, può provocare astenia

Domanda 137: (codice domanda: ssm202110235654)

Un uomo di 70 anni, in gioventù, ha lavorato come coibentatore nella cantieristica navale e dieci anni or sono ha subito trattamento radioterapico per un linfoma a localizzazione mediastinica. Da alcuni mesi lamenta dispnea, astenia, febbricola e calo ponderale. L'RX del torace rivela un versamento pleurico sinistro. Sottoposto a toracosopia, viene effettuato prelievo bioptico sulla pleura parietale. L'indagine istologica depono per un mesotelioma pleurico maligno. Quale tra questi fattori di rischio NON è correlato alla neoplasia?

- A: Fumo di sigaretta
- B: Inalazione di fibre di amianto
- C: Inalazione di fibre minerali (erionite) in particolari contesti geografici
- D: Esposizioni a radiazioni ionizzanti a seguito di applicazioni terapeutiche
- E: Infezione da virus SV40

Domanda 138: (codice domanda: ssm202110235704)

Un dirigente medico in servizio da ormai 12 anni, quasi tutti i giorni, durante la pausa pranzo si reca presso la mensa della struttura ospedaliera di appartenenza. Stanco del solito menù, un giorno decide di pranzare presso un noto ristorante in centro città. Durante il tragitto in moto, egli viene però investito da un'automobile, riportando una frattura bi-ossa di gamba e alcune escoriazioni.

A quale tipologia di indennizzo può accedere il medico, per l'evento occorsogli?

- A: Nessun diritto ad indennizzo
- B: Infortunio in itinere
- C: Infortunio sul lavoro
- D: Malattia professionale
- E: Equo indennizzo

Domanda 139: (codice domanda: ssm202110235754)

Si presenta in consultorio una ragazza di 16 anni alla decima settimana di gravidanza, che esprime volontà di interromperla. Per procedere ad interruzione cosa prevede in questo caso la normativa vigente?

- A: La ragazza può essere sottoposta ad interruzione volontaria della gravidanza se esprime l'assenso chi esercita sulla stessa la tutela o la responsabilità genitoriale. In caso di pareri contrari o difformi è necessario che il medico interpellati formalmente il giudice tutelare
- B: E' sempre necessario avere il parere del giudice tutelare per poter procedere
- C: E' sufficiente il parere sottoscritto dalla minore per poter procedere
- D: E' sufficiente il parere di chi esercita la responsabilità genitoriale seppur difforme dal parere della ragazza minore
- E: E' necessario sentire il parere anche del padre biologico se maggiorenne

Domanda 140: (codice domanda: ssm202110235804)

Quale è la misura di associazione fornita da un modello di regressione di Cox?

- A: Hazard ratio
- B: Risk ratio
- C: Odds ratio
- D: Risk difference
- E: Mean difference